

Nombre del Prestador :	ROBLES MEDRANDA CARLOS ANTONIO
Seguro	INSTITUTO ECUATORIANO DE SEGURIDAD SOCIAL
Nombre del Paciente	ESPINOZA CEREZO INES MARIA
Cedula de identidad	1200586574
Historia Clínica	86574
Fecha de Ingreso	2025-10-30
Fecha de Egreso	2025-10-31
Procedimiento	ECOENDOSCOPIA DIAGNÓSTICA, CPRE
Diagnostico	(K805) CALCULO DE CONDUCTO BILIAR SIN COLANGITIS NI COLECISTITIS
PLANILLA DE CARGOS DEL PROVEEDOR(CONSULTA EXTERNA, HOSPITALIZACION Y EMERGENCIA)	

HONORARIOS MEDICOS								
Fecha	Codigo	Descripcion	Cantidad	Valor Unitario	Subtotal	10%	Iva	Total
2025-10-30	43259	ENDOSCOPIA GASTROINTESTINAL ALTA PARA DIAGNOSTICO, INCLUYE ESOFAGO, ESTOMAGO Y DUODENO Y/O YEYUNO SEGUN EL CASO, CON ECOENDOSCOPIA, INCLUYE ESOFAGO, ESTOMAGO Y DUODENO Y/O YEYUNO SI ES APROPIADO.	1	\$136,26	\$136,26	\$0,00	\$0,0000	\$136,26
2025-10-30	43259	ENDOSCOPIA GASTROINTESTINAL ALTA PARA DIAGNOSTICO, INCLUYE ESOFAGO, ESTOMAGO Y DUODENO Y/O YEYUNO SEGUN EL CASO, CON ECOENDOSCOPIA, INCLUYE ESOFAGO, ESTOMAGO Y DUODENO Y/O YEYUNO SI ES APROPIADO.	1	\$60,60	\$60,60	\$0,00	\$0,0000	\$60,60
2025-10-30	43259	TIEMPO DE ANESTESIA	4	\$12,12	\$48,48	\$0,00	\$0,0000	\$48,48
2025-10-31	43273	CANULACION ENDOSCOPICA DE LA PAPILA, CON VISUALIZACION DIRECTA DEL CONDUCTO BILIAR O CONDUCTO PANCREATICO (LISTAR POR SEPARADO AL PROCEDIMIENTO PRIMARIO)	1	\$32,06	\$32,06	\$0,00	\$0,0000	\$32,06
2025-10-31	43264	COLANGIOGRAFIA ENDOSCOPICA RETROGRADA (ERCP), CON REMOCION ENDOSCOPICA RETROGRADA DE CALCULOS DEL CONDUCTO BILIAR Y/O PANCREATICO.	1	\$200,38	\$200,38	\$0,00	\$0,0000	\$200,38
2025-10-31	43264	COLANGIOGRAFIA ENDOSCOPICA RETROGRADA (ERCP), CON REMOCION ENDOSCOPICA RETROGRADA DE CALCULOS DEL CONDUCTO BILIAR Y/O PANCREATICO.	1	\$60,60	\$60,60	\$0,00	\$0,0000	\$60,60
2025-10-31	43264	TIEMPO DE ANESTESIA	4	\$12,12	\$48,48	\$0,00	\$0,0000	\$48,48
2025-10-31	43262	COLANGIOGRAFIA ENDOSCOPICA RETROGRADA (ERCP), PARA ESFINTERECTOMIA / PAPILOTOMIA.	1	\$84,16	\$84,16	\$0,00	\$0,0000	\$84,16
2025-10-31	43268	COLANGIOGRAFIA ENDOSCOPICA RETROGRADA (ERCP), CON INSERCIÓN ENDOSCOPICA RETROGRADA DE TUBO O STENT EN EL CONDUCTO BILIAR O PANCREATICO.	1	\$84,16	\$84,16	\$0,00	\$0,0000	\$84,16
Total			HONORARIOS MEDICOS					\$755,18

MEDICINAS - VALOR AL ORIGEN								
Fecha	Codigo	Descripcion	Cantidad	Valor Unitario	Subtotal	10%	Iva	Total
2025-10-30		PROPOFOL LIQUIDO PARENTERAL EMULSION INYECTABLE 10 MG / ML AMPOLLA/FRASCO. PRESENT. 200MG/20 ML	20	\$1,04	\$20,80	\$0,00	\$0,0000	\$20,80
2025-10-30		ROCURONIO, BROMURO LIQUIDO PARENTERAL SOLUCION INYECTABLE 10 MG/ML PRESENT 50MG/5ML	1	\$10,29	\$10,29	\$0,00	\$0,0000	\$10,29
2025-10-30		LIDOCAINA (SIN EPINEFRINA) LIQUIDO PARENTERAL SOLUCION INYECTABLE 2% PRESENT. 10 ML	1	\$1,32	\$1,32	\$0,00	\$0,0000	\$1,32
2025-10-30		BUTIL ESCOPOLAMINA (N-BUTILBROMURO DE HIOSCINA) - LIQUIDO PARENTERAL SOLUCION INYECTABLE 20MG / ML PRESENT.20MG	1	\$1,27	\$1,27	\$0,00	\$0,0000	\$1,27
2025-10-30		ONDANSETRON LIQUIDO PARENTERAL SOLUCION INYECTABLE 8MG PRESENT.8MG/4ML	1	\$3,02	\$3,02	\$0,00	\$0,0000	\$3,02
2025-10-30		FENTANILO LIQUIDO PARENTERAL SOLUCION INYECTABLE 0,05MG/10ML	1	\$0,25	\$0,25	\$0,00	\$0,0000	\$0,25
2025-10-30		DEXAMETASONA LIQUIDO PARENTERAL SOLUCION INYECTABLE 4 MG / ML PRESNT. 4MG/ML	2	\$0,34	\$0,68	\$0,00	\$0,0000	\$0,68
2025-10-30		CEFTRIAXONA SOLIDO PARENTERAL POLVO PARA INYECCION 1G PRESENT. 1GR	1	\$7,63	\$7,63	\$0,00	\$0,0000	\$7,63
2025-10-30		ATROPINA LIQUIDO PARENTERAL SOLUCION INYECTABLE 1 MG - ML PRESNT. 1ML	1	\$0,45	\$0,45	\$0,00	\$0,0000	\$0,45
2025-10-30		NEOSTIGMINA LIQUIDO PARENTERAL SOLUCION INYECTABLE 0,5 MG / ML PRESENT 0,5 MG /1ML	4	\$0,64	\$2,56	\$0,00	\$0,0000	\$2,56
2025-10-30		KETOROLACO LIQUIDO PARENTERAL SOLUCION INYECTABLE 30 MG / ML PRESENT. 30 MG	2	\$2,15	\$4,30	\$0,00	\$0,0000	\$4,30
2025-10-30		OMEPRAZOL SOLIDO PARENTERAL 40 MG	1	\$5,46	\$5,46	\$0,00	\$0,0000	\$5,46
2025-10-30		CLORURO DE SODIO LIQUIDO PARENTERAL SOLUCION PARA INFUSION 0,9 % 1000 ML , PRESENT 1000 ML	1	\$1,93	\$1,93	\$0,00	\$0,0000	\$1,93
2025-10-30		SEVOFLURANO INHALACION. SOLUCION PARA INHALACION 1 MG/ML. PRESENT. 250ML	49	\$0,86	\$42,14	\$0,00	\$0,0000	\$42,14
2025-10-31		PROPOFOL LIQUIDO PARENTERAL EMULSION INYECTABLE 10 MG / ML AMPOLLA/FRASCO. PRESENT. 200MG/20 ML	30	\$1,04	\$31,20	\$0,00	\$0,0000	\$31,20
2025-10-31		ROCURONIO, BROMURO LIQUIDO PARENTERAL SOLUCION INYECTABLE 10 MG/ML PRESENT 50MG/5ML	1	\$10,29	\$10,29	\$0,00	\$0,0000	\$10,29
2025-10-31		LIDOCAINA (SIN EPINEFRINA) LIQUIDO PARENTERAL SOLUCION INYECTABLE 2% PRESENT. 10 ML	1	\$1,32	\$1,32	\$0,00	\$0,0000	\$1,32
2025-10-31		BUTIL ESCOPOLAMINA (N-BUTILBROMURO DE HIOSCINA) - LIQUIDO PARENTERAL SOLUCION INYECTABLE 20MG / ML PRESENT.20MG	1	\$1,27	\$1,27	\$0,00	\$0,0000	\$1,27
2025-10-31		ONDANSETRON LIQUIDO PARENTERAL SOLUCION INYECTABLE 8MG PRESENT.8MG/4ML	1	\$3,02	\$3,02	\$0,00	\$0,0000	\$3,02
2025-10-31		FENTANILO LIQUIDO PARENTERAL SOLUCION INYECTABLE 0,05MG/10ML	1	\$0,25	\$0,25	\$0,00	\$0,0000	\$0,25
2025-10-31		DEXAMETASONA LIQUIDO PARENTERAL SOLUCION INYECTABLE 4 MG / ML PRESNT. 4MG/ML	2	\$0,34	\$0,68	\$0,00	\$0,0000	\$0,68
2025-10-31		CEFTRIAXONA SOLIDO PARENTERAL POLVO PARA INYECCION 1G PRESENT. 1GR	1	\$7,63	\$7,63	\$0,00	\$0,0000	\$7,63
2025-10-31		ATROPINA LIQUIDO PARENTERAL SOLUCION INYECTABLE 1 MG - ML PRESNT. 1ML	1	\$0,45	\$0,45	\$0,00	\$0,0000	\$0,45
2025-10-31		NEOSTIGMINA LIQUIDO PARENTERAL SOLUCION INYECTABLE 0,5 MG / ML PRESENT 0,5 MG /1ML	4	\$0,64	\$2,56	\$0,00	\$0,0000	\$2,56
2025-10-31		KETOROLACO LIQUIDO PARENTERAL SOLUCION INYECTABLE 30 MG / ML PRESENT. 30 MG	2	\$2,15	\$4,30	\$0,00	\$0,0000	\$4,30
2025-10-31		OMEPRAZOL SOLIDO PARENTERAL 40 MG	1	\$5,46	\$5,46	\$0,00	\$0,0000	\$5,46
2025-10-31		CLORURO DE SODIO LIQUIDO PARENTERAL SOLUCION PARA INFUSION 0,9 % 1000 ML , PRESENT 1000 ML	1	\$1,93	\$1,93	\$0,00	\$0,0000	\$1,93
2025-10-31		SEVOFLURANO INHALACION. SOLUCION PARA INHALACION 1 MG/ML. PRESENT. 250ML	49	\$0,86	\$42,14	\$0,00	\$0,0000	\$42,14
Total			MEDICINAS - VALOR AL ORIGEN					\$214,60

INSUMOS - VALOR AL ORIGEN								
Fecha	Codigo	Descripcion	Cantidad	Valor Unitario	Subtotal	10%	Iva	Total
2025-10-30		OXIGENO LITROS MINUTO	300	\$0,01	\$3,00	\$0,00	\$0,0000	\$3,00
2025-10-30		CAP REVEAL 12.4 MM DESCARTABLE	1	\$20,00	\$22,00	\$2,00	\$3,3000	\$25,30
2025-10-30		KIT-CIRCUITO DE ANESTESIA DESCARTABLE	1	\$13,00	\$14,30	\$1,30	\$2,1450	\$16,45
2025-10-30		ELECTRODOS 3M DESCARTABLE	3	\$0,28	\$0,93	\$0,08	\$0,1395	\$1,07
2025-10-30		BOLSA DE SUCCION DESCARTABLE	1	\$4,50	\$4,95	\$0,45	\$0,7425	\$5,69
2025-10-30		EQUIPO VENOCISIS DESCARTABLE	1	\$0,29	\$0,32	\$0,03	\$0,0480	\$0,37

INSUMOS - VALOR AL ORIGEN									
2025-10-30		CATETER N°20 DESCARTABLE	1	\$0,75	\$0,83	\$0,08	\$0,1245	\$0,95	
2025-10-30		MANGUERA DE SUCCION N°14 DESCARTABLE	1	\$2,75	\$3,03	\$0,28	\$0,4545	\$3,48	
2025-10-30		JERINGAS DE 10 ML DESCARTABLE	2	\$0,11	\$0,24	\$0,02	\$0,0360	\$0,28	
2025-10-30		JERINGAS DE 20 ML DESCARTABLE	2	\$0,18	\$0,40	\$0,04	\$0,0600	\$0,46	
2025-10-30		Bite Block Adulto DESCARTABLE	1	\$8,00	\$8,80	\$0,80	\$1,3200	\$10,12	
2025-10-30		SONDA DE SUCCION N°14 DESCARTABLE	1	\$0,90	\$0,99	\$0,09	\$0,1485	\$1,14	
2025-10-30		BATA PACIENTE DESCARTABLE	1	\$1,20	\$1,32	\$0,12	\$0,1980	\$1,52	
2025-10-30		BATA QUIRURGICA M DESCARTABLE	3	\$1,30	\$4,29	\$0,39	\$0,6435	\$4,93	
2025-10-30		GORRO QUIRURGICOS DESCARTABLE	4	\$0,02	\$0,08	\$0,01	\$0,0120	\$0,09	
2025-10-30		MASCARILLA QUIRURGICAS DESCARTABLE	4	\$0,02	\$0,08	\$0,01	\$0,0120	\$0,09	
2025-10-30		ZAPATONES DESCARTABLE	8	\$0,20	\$1,76	\$0,16	\$0,2640	\$2,02	
2025-10-30		GUANTES MANEJO M-S DESCARTABLE	6	\$0,07	\$0,48	\$0,04	\$0,0720	\$0,55	
2025-10-30		TEGADERM APOSITO DE FIJACION DESCARTABLE	1	\$0,70	\$0,77	\$0,07	\$0,1155	\$0,89	
2025-10-30		LLAVE DE 3 VIAS CON EXTENCION DESCARTABLE	1	\$0,30	\$0,33	\$0,03	\$0,0495	\$0,38	
2025-10-30		TUBO ENDOTRAQUEAL 7.0MM DESCARTABLE	1	\$1,85	\$2,04	\$0,19	\$0,3060	\$2,35	
2025-10-31		OXIGENO LITROS MINUTO	300	\$0,01	\$3,00	\$0,00	\$0,0000	\$3,00	
2025-10-31		Guía de Nitinol hidrofílica para vías biliares/pancreatica 0,035 x 450cm longitud recta Estéril. Descartable	1	\$440,00	\$484,00	\$44,00	\$72,6000	\$556,60	
2025-10-31		STENT BILIAR PLASTICO 8.5FR X 12CM AMSTERDAM TYPE ESTERIL. DESCARTABLE	1	\$154,55	\$170,01	\$15,46	\$25,5015	\$195,51	
2025-10-31		Empujador 8.5 fr, long catéter 2200 mm , canal de trabajo 2.8 Estéril. Descartable	1	\$180,00	\$198,00	\$18,00	\$29,7000	\$227,70	
2025-10-31		PAMIRAY 300 AMP X100ML DESCARTABLE	1	\$47,63	\$52,39	\$4,76	\$7,8585	\$60,25	
2025-10-31		CAP REVEAL 12.4 MM DESCARTABLE	1	\$20,00	\$22,00	\$2,00	\$3,3000	\$25,30	
2025-10-31		Balón de Extracción de cálculos Biliares, triple lumen, 12-15-18, inyección distal, Diam catéter 7fr long 200cm, canal de trabajo 2.8 Estéril. Descartable	1	\$530,00	\$583,00	\$53,00	\$87,4500	\$670,45	
2025-10-31		Guía de Nitinol hidrofílica para vías biliares/pancreatica 0,035 x 450cm longitud recta Estéril. Descartable	1	\$440,00	\$484,00	\$44,00	\$72,6000	\$556,60	
2025-10-31		ESFINTEROTOMO AGUJA DE CORTE, TRIPLE LUMEN, LONG AGUJA 5MM CON AISLANTE, LONG 200CM ESTÉRIL. DESCARTABLE	1	\$665,00	\$731,50	\$66,50	\$109,7250	\$841,23	
2025-10-31		KIT-CIRCUITO DE ANESTESIA DESCARTABLE	1	\$13,00	\$14,30	\$1,30	\$2,1450	\$16,45	
2025-10-31		ELECTRODOS 3M DESCARTABLE	3	\$0,28	\$0,93	\$0,08	\$0,1395	\$1,07	
2025-10-31		BOLSA DE SUCCION DESCARTABLE	1	\$4,50	\$4,95	\$0,45	\$0,7425	\$5,69	
2025-10-31		EQUIPO VENOCCLISIS DESCARTABLE	1	\$0,29	\$0,32	\$0,03	\$0,0480	\$0,37	
2025-10-31		CATETER N°20 DESCARTABLE	1	\$0,75	\$0,83	\$0,08	\$0,1245	\$0,95	
2025-10-31		MANGUERA DE SUCCION N°14 DESCARTABLE	1	\$2,75	\$3,03	\$0,28	\$0,4545	\$3,48	
2025-10-31		JERINGAS DE 10 ML DESCARTABLE	2	\$0,11	\$0,24	\$0,02	\$0,0360	\$0,28	
2025-10-31		JERINGAS DE 20 ML DESCARTABLE	2	\$0,18	\$0,40	\$0,04	\$0,0600	\$0,46	
2025-10-31		Bite Block Adulto DESCARTABLE	1	\$8,00	\$8,80	\$0,80	\$1,3200	\$10,12	
2025-10-31		SONDA DE SUCCION N°14 DESCARTABLE	1	\$0,90	\$0,99	\$0,09	\$0,1485	\$1,14	
2025-10-31		BATA PACIENTE DESCARTABLE	1	\$1,20	\$1,32	\$0,12	\$0,1980	\$1,52	
2025-10-31		BATA QUIRURGICA M DESCARTABLE	3	\$1,30	\$4,29	\$0,39	\$0,6435	\$4,93	
2025-10-31		GORRO QUIRURGICOS DESCARTABLE	4	\$0,02	\$0,08	\$0,01	\$0,0120	\$0,09	
2025-10-31		MASCARILLA QUIRURGICAS DESCARTABLE	4	\$0,02	\$0,08	\$0,01	\$0,0120	\$0,09	
2025-10-31		ZAPATONES DESCARTABLE	8	\$0,20	\$1,76	\$0,16	\$0,2640	\$2,02	
2025-10-31		GUANTES MANEJO M-S DESCARTABLE	6	\$0,07	\$0,48	\$0,04	\$0,0720	\$0,55	
2025-10-31		TEGADERM APOSITO DE FIJACION DESCARTABLE	1	\$0,70	\$0,77	\$0,07	\$0,1155	\$0,89	
2025-10-31		LLAVE DE 3 VIAS CON EXTENCION DESCARTABLE	1	\$0,30	\$0,33	\$0,03	\$0,0495	\$0,38	
2025-10-31		TUBO ENDOTRAQUEAL 7.0MM DESCARTABLE	1	\$1,85	\$2,04	\$0,19	\$0,3060	\$2,35	
Total			INSUMOS - VALOR AL ORIGEN						\$3 270,60
LABORATORIO									
Fecha	Codigo	Descripcion	Cantidad	Valor Unitario	Subtotal	10%	Iva	Total	
Total			LABORATORIO						\$0,00
IMAGEN(*)									
Fecha	Codigo	Descripcion	Cantidad	Valor Unitario	Subtotal	10%	Iva	Total	
2025-10-31	240159	FLUROSCOPIA 30 MINUTOS	1	\$60,11	\$60,11	\$0,00	\$0,0000	\$60,11	
Total			IMAGEN(*)						\$60,11
SERVICIOS INSTITUCIONALES									
Fecha	Codigo	Descripcion	Cantidad	Valor Unitario	Subtotal	10%	Iva	Total	
2025-10-30	395162	DERECHOS DE SALA INST. SEGUNDO NIVEL	1	\$46,90	\$46,90	\$0,00	\$0,0000	\$46,90	
2025-10-30	395272	SALA DE RECUPERACION. INSTITUCIONES SEGUNDO NIVEL	1	\$26,80	\$26,80	\$0,00	\$0,0000	\$26,80	
2025-10-31	395162	DERECHOS DE SALA INST. SEGUNDO NIVEL	1	\$46,90	\$46,90	\$0,00	\$0,0000	\$46,90	
2025-10-31	395272	SALA DE RECUPERACION. INSTITUCIONES SEGUNDO NIVEL	1	\$26,80	\$26,80	\$0,00	\$0,0000	\$26,80	
Total			SERVICIOS INSTITUCIONALES						\$147,40
EQUIPOS ESPECIALES									
Fecha	Codigo	Descripcion	Cantidad	Valor Unitario	Subtotal	10%	Iva	Total	
Total			EQUIPOS ESPECIALES						\$0,00
TOTAL LIQUIDACION								\$4 447,89	

.....
DRA. AURA EDITH ZAMBRANO PAREDES
C.I. 0926862152
JEFE DE CONVENIOS PÚBLICOS
DR. CARLOS ANTONIO ROBLES MEDRANDA
PRESTADOR EXTERNO



No existen Registros

Consulta de datos

DATOS DEL BENEFICIARIO

Número de
Documento: *

1200586574

Fecha *

31/10/2025

Ingrese el
valor
mostrado en
la imagen:

coKLD9

EOiQUZ

🔍 Buscar

RUC de empresa

Nombre del
Financiador

Identificación del
Beneficiario

Nombres del
Beneficiario

Apellidos del
Beneficiario

No existen registros



@Acess_Ec



Acess calidad salud

No existen Registros

SERVICIO GASTROENTEROLOGIA	Fecha de Elaboración:	2025-10-31
	Área-Proceso:	AUDITORIA MEDICA
INFORME TÉCNICO-MÉDICO PARA LA JUSTIFICACIÓN DE PRESTACIONES ADICIONALES A LAS AUTORIZADAS		Página: 1

DATOS GENERALES	
NOMBRES Y APELLIDOS DE PACIENTE:	INES MARIA ESPINOZA CEREZO
CÉDULA DE IDENTIDAD:	1200586574
CÓDIGO DE VALIDACIÓN QUE AUTORIZÓ PRESTACIÓN:	CV30102025LDJS0014
FECHA DE INGRESO DEL PACIENTE:	2025-10-31
MÉDICO SOLICITANTE:	ROBLES MEDRANDA CARLOS ANTONIO
ESPECIALIDAD / SUBESPECIALIDAD:	GASTROENTEROLOGO

DIAGNÓSTICOS (CIE-10):	
DIAGNÓSTICO(S) QUE JUSTIFICARON EL CÓDIGO DE VALIDACIÓN:	K805 CALCULO DE CONDUCTO BILIAR SIN COLANGITIS NI COLECISTITIS
DIGANÓSTICOS ACTUALES QUE JUSTIFICARÁN LA PRESTACIÓN ADICIONAL:	K805 CALCULO DE CONDUCTO BILIAR SIN COLANGITIS NI COLECISTITIS

CUADRO CLÍNICO DEL PACIENTE QUE JUSTIFICARÁ PRESTACIÓN ADICIONAL	
PACIENTE FEMENINO DE 76 AÑOS DE EDAD , HOSPITALIZADA EN IEES CEIBOS, ENOXAPARINA SUBCUTANEA HASTA EL DIA DE AYER 21 HORAS , PANCREATITIS RECURRENTE ENERO -JUNIO-8OCTUBRE - OBESIDAD APQ: COLECISTITIS CALCULOSA COLELAP 21/10/25, 3 DIAS POSTERIOR A CIRUGIA PRESENTO CUADRO DE DOLOR ABDOMINAL EN EPIGASTRIO TIPO COLICO , NAUSEAS QUE ORIGINARON VOMITOS ALIMENTARIOS , LEVE ICTERICIA , NIEGA FIEBRE , PERDIDA DE PESO DE 20 LIBRAS DESDE COLECISTECTOMIA . TAC DE ABDOMEN SE EVIDENCIAN CLIP DE COLELAP EN LECHO BILIAR, PANCREAS NO IMPRESIONA AUMENTADO DE TAMAÑO COLANGIORESONANCIA NO IMPRESIONA DILATACION DE VIA BILIAR PERO SI PRESENCIA DE IMAGEN DE VACIO EN TERCIO DISTALAPP: HTA , HIGADO GRASO GRADO IIIAPF: NO REFIEREAPQX: COLECISTECTOMIA LAPAROSCOPICA 21 OCT 2025 ALERGIAS: NO REFIERE LABORATORIO EXTERNOS: 2025/10/26 PRE QUIRURGICOS OK AMILASA 338.6 VALORACION EXTERNA CARDIOLOGICA RIESGO DE LA CIRUGIA MODERADA ESCALA DE GOLDMAN: II/IV ESCALA DE LEE I/IV Diagnostico: K805 CALCULO DE CONDUCTO BILIAR SIN COLANGITIS NI COLECISTITIS Conclusion: -CPRE + CANULACION POR TECNICA DE DOBLE GUIA + ESFINTERECTOMIA + RETIRO DE BARRO BILIAR + COLOCACION DE STENT PANCREATICO PARA DRENAJE. *NOTA: REQUIERE EN 15 DIAS RETIRO DE STENT PANCREATICO POR ENDOSCOPIA (REALIZAR RADIOGRAFIA ABDOMINAL PREVIA PARA CONFIRMAR LA PRESENCIA DEL STENT)	

PROTOCOLOS UTILIZADOS QUE JUSTIFICAN LA PRESTACIÓN ADICIONAL REALIZADA:					
NO.	PROTOCOLOS	TIPO * (SELECCIONE CON UNA X)			OBERVACIONES
		NAC	INTERN.	MBE	
1	The role of endoscopy in the management of choledocholithiasis		X		Maple JT, Fisher L, Fukami N, Hwang JH, Jain R, Jue T, et al. The role of endoscopy in the management of choledocholithiasis. Gastrointest Endosc. 2011;74(4):731–44.
2	lesión gástrica posible neoplasia.		X	X	Clinical impact of confocal laser endomicroscopy in the management of gastrointestinal lesions with an uncertain diagnosis. World J Gastrointest Endosc. 2017 Aug 16;9(8):389-395. doi: 10.4253/wjge.v9.i8.389.
3	Diagnóstico y Tratamiento del Adenocarcinoma de Páncreas en el Adulto		X		Guía de Referencia Rápida Catálogo maestro de guías de práctica clínica IMSS-324-10
4	DIAGNOSTICO Y TRATAMIENTO DE COLECISTITIS Y COLELITIASIS		X		CATALOGO MAESTRO DE GUIAS PRACTICAS CLINICA IMSS-237-09
5	The role of endoscopy in the management of choledocholithiasis		X		Maple JT, Fisher L, Fukami N, Hwang JH, Jain R, Jue T, et al. The role of endoscopy in the management of choledocholithiasis. Gastrointest Endosc. 2011;74(4):731–44.
6	lesión gástrica posible neoplasia.		X	X	Clinical impact of confocal laser endomicroscopy in the management of gastrointestinal lesions with an uncertain diagnosis. World J Gastrointest Endosc. 2017 Aug 16;9(8):389-395. doi: 10.4253/wjge.v9.i8.389.
7	Diagnóstico y Tratamiento del Adenocarcinoma de Páncreas en el Adulto		X		Guía de Referencia Rápida Catálogo maestro de guías de práctica clínica IMSS-324-10
8	DIAGNOSTICO Y TRATAMIENTO DE COLECISTITIS Y COLELITIASIS		X		CATALOGO MAESTRO DE GUIAS PRACTICAS CLINICA IMSS-237-09
*TIPO: NACIONALES (NAC), INTERNACIONALES (INTERN), BUENAS PRACTICAS MÉDICAS BASADAS EN MEDICNA BASADA EN EVIDENCIA (MBE)					

PROCEDIMIENTOS ADICIONALES AL AUTORIZADO QUE SERÁN JUSTIFICADOS CON ESTE INFORME:		
NO.	COD. TARIFARIO	DESCRIPCIÓN
1	43273	CANULACION ENDOSCOPICA DE LA PAPILA, CON VISUALIZACION DIRECTA DEL CONDUCTO BILIAR O CONDUCTO PANCREATICO (LISTAR POR SEPARADO AL PROCEDIMIENTO PRIMARIO)
2	43264	COLANGIOGRAFIA ENDOSCOPICA RETROGRADA (ERCP), CON REMOCION ENDOSCOPICA RETROGRADA DE CALCULOS DEL CONDUCTO BILIAR Y/O PANCREATICO.
3	43262	COLANGIOGRAFIA ENDOSCOPICA RETROGRADA (ERCP), PARA ESFINTERECTOMIA / PAPILOTOMIA.
4	43268	COLANGIOGRAFIA ENDOSCOPICA RETROGRADA (ERCP), CON INSERCIÓN ENDOSCOPICA RETROGRADA DE TUBO O STENT EN EL CONDUCTO BILIAR O PANCREATICO.

Nota: Este informe no justifica la prescripción de medicamentos fuera del Cuadro Nacional de Medicamentos Básicos sin la autorización debida según la normativa legal vigente para el caso, Homologaciones de procedimientos y/o laboratorios no autorizadas por el Ministerio de Salud Pública, facturación indebida de acuerdo al Tarifario de Prestaciones de Salud pertinente y otras situaciones de igual similitud.

	NOMBRE	CARGO/ESPECIALIDAD	FIRMA Y SELLO
--	--------	--------------------	---------------

Elaborado por:	ROBLES MEDRANDA CARLOS ANTONIO	GASTROENTEROLOGO	  Dr. ROBLES MEDRANDA CARLOS ANTONIO GASTROENTEROLOGO cedula No. 1307189140
----------------	-----------------------------------	------------------	---

REPUBLICA DEL ECUADOR
DIRECCION GENERAL DE REGISTRO CIVIL
IDENTIFICACION Y CEDULACION

CEDULA DE
CIUDADANIA
APELLIDOS Y NOMBRES
ESPINOZA CEREZO
INES MARIA
LUGAR DE NACIMIENTO
LOS RIOS
VENTANAS
VENTANAS
FECHA DE NACIMIENTO 1949-07-28
NACIONALIDAD ECUATORIANA
SEXO MUJER
ESTADO CIVIL VIUDO
LUIS ALFONSO
MOGRO GILER

Nº 120058657-4

INSTRUCCION DACTILERATO PROFESION / OCUPACION
COSTURERA VO

APELLIDOS Y NOMBRES DEL PADRE
ESPINOZA JUAN
APELLIDOS Y NOMBRES DE LA MADRE
CEREZO CHAVEZ MARIA MARCELA
LUGAR Y FECHA DE EXPEDICION
GUAYAQUIL
2017-07-06
FECHA DE EXPIRACION
2027-07-06

V3333V2222

001337048

CÉDULA DE IDENTIDAD REPUBLICA DEL ECUADOR
DIRECCION GENERAL DE REGISTRO CIVIL, IDENTIFICACION Y CEDULACION

APELLIDOS
MOGRO
ESPINOZA
NOMBRES
RAQUEL INES
NACIONALIDAD
ECUATORIANA
FECHA DE NACIMIENTO
06 SEP 1979
LUGAR DE NACIMIENTO
LOS RIOS QUEVEDO
QUEVEDO
FIRMA DEL TITULAR

CONDICIÓN CIUDADANIA

SEXO
MUJER
No. DOCUMENTO
082209218
FECHA DE VENCIMIENTO
27 MAR 2034
NAT/CAN
363378

APELLIDOS Y NOMBRES DEL PADRE
MOGRO GILER LUIS ALFONSO
APELLIDOS Y NOMBRES DE LA MADRE
ESPINOZA CEREZO INES MARIA
ESTADO CIVIL
SOLTERO

CÓDIGO DACTILAR
E334312222
TIPO SANGRE A+

DONANTE
No donante

LUGAR Y FECHA DE EMISIÓN
GUAYAQUIL 27 MAR 2024

DIRECTOR GENERAL

I<ECU0822092184<<<<<0919597492
7909065F3403277ECU<NO<DONANTE6
MOGRO<ESPINOZA<<RAQUEL<INES<<<



Instituto Ecuatoriano de Enfermedades Digestivas

Fecha: Guayaquil, 31 de Octubre del 2025

Nombre: INES MARIA ESPINOZA CERESO

CI. 1200586574

Edad: 77 años

Alergia: NO

Rp:

Dra. Del Valle Zavala Raquel Salome

GASTROENTEROLOGA

C.I. 0916461221



Instituto Ecuatoriano de Enfermedades Digestivas

Fecha: Guayaquil, 31 de Octubre del 2025

Nombre: INES MARIA ESPINOZA CERESO

CI. 1200586574

Edad: 77 años

Alergia: NO

Prescripción:

Citas médicas



042109180 - 0983753477 -0991051413/0986637750



Av. Abel R. Castillo S/N y Av. Juan Tanca Marengo,
Torre Médica I, mezanine 3, y Torre Medica II, piso 4,
consultorios 405 - 406, Ciudad del Sol(Omnihospital)

Medios Digitales



www.ieced.com.ec



@Ieced

Citas médicas



042109180 - 0983753477 -0991051413/0986637750



Av. Abel R. Castillo S/N y Av. Juan Tanca Marengo,
Torre Médica I, mezanine 3, y Torre Medica II, piso 4,
consultorios 405 - 406, Ciudad del Sol(Omnihospital)

Medios Digitales



www.ieced.com.ec



@Ieced

A. DATOS DEL ESTABLECIMIENTO Y USUARIO / PACIENTE										
INSTITUCION DEL SISTEMA	UNICODIGO	ESTABLECIMIENTO DE SALUD	NÚMERO DE HISTORIA CLÍNICA ÚNICA			NÚMERO DE ARCHIVO				
IESS	26699	DR. CARLOS ANTONIO ROBLES MEDRANDA	1200586574							
PRIMER APELLIDO		SEGUNDO APELLIDO	PRIMER NOMBRE	SEGUNDO NOMBRE	SEXO	EDAD	CONDICIÓN EDAD (MARCAR)			
ESPOINOZA		CEREZO	INES	MARIA	Femenino	77	H	D	M	A
										x

B. DIAGNÓSTICOS			CIE
Post Operatorio:	1	CALCULO DE CONDUCTO BILIAR SIN COLANGITIS NI COLECISTITIS	K805

C. PROCEDIMIENTO		Electiva	X	Emergencia		Urgencia	
Proyectado:	CALCULO DE CONDUCTO BILIAR SIN COLANGITIS NI COLECISTITIS						
Realizado:	CALCULO DE CONDUCTO BILIAR SIN COLANGITIS NI COLECISTITIS						

D. INTEGRANTES DEL EQUIPO QUIRÚRGICO			
Cirujano 1:	Dr. ROBLES MEDRANDA CARLOS ANTONIO	Instrumentista:	
Cirujano 2:		Circulante:	
Primer Ayudante:	Dr(a). DEL VALLE ZAVALA RAQUEL SALOME	Anestesiologo/a:	Dr(a). ARRIETA BRICEÑO ANGELICA MARIA
Segundo Ayudante:		Ayudante Anestesia:	
Tercer Ayudante:		Otros:	

E. TIPO ANESTESIA	General	X	Regional		Sedación		Otros	
-------------------	---------	---	----------	--	----------	--	-------	--

F. TIEMPOS QUIRÚRGICOS					
FECHA DE OPERACIÓN	DIA	MES	AÑO	HORA DE INICIO	HORA DE TERMINACION
	31	10	2025	16:00:00	17:00:00
Dieresis:					
Exposición y Exploración:					
Hallazgos Quirúrgicos:					
-CPRE + CANULACION POR TECNICA DE DOBLE GUIA + ESFINTERECTOMIA + RETIRO DE BARRO BILIAR + COLOCACION DE STENT PANCREATICO PARA DRENAJE. *NOTA: REQUIERE EN 15 DIAS RETIRO DE STENT PANCREATICO POR ENDOSCOPIA (REALIZAR RADIOGRAFIA ABDOMINAL PREVIA PARA CONFIRMAR LA PRESENCIA DEL STENT)					
Procedimiento Quirúrgico:					

BAJO ANESTESIA GENERAL SE INTRODUCE EL VIDEOCOLEDOSCOPIO ACOPLADO AL CAP REVEAL 12,4 MM DESCARTABLE A TRAVES DE BITE BLOCK ADULTO DESCARTABLE POR VIA ORAL HASTA D2. LA PAPILA ESTA PEQUEÑA BIEN IMPLANTADA. CON EL USO DE UNESFINTEROTOMO AGUJA DE CORTE, TRIPLE LUMEN, LONG AGUJA 5MM CON AISLANTE, LONG 200CM ESTÉRIL. DESCARTABLE ACOPLADO AL Guía de Nitinol hidrofílica para vías biliares/pancreática 0,035 x 450cm longitud recta Estéril. Descartable PROCEDEMOS A CANULAR EL CONDUCTO PANCREATICO DEJANDO GUIA EN PLAZA, POSTERIORMENTE CON SEGUNDAGUÍA DE NITINOL HIDROFILICA PARA VÍAS BILIARES/PANCREATICA 0,035 X 450CM LONGITUD RECTA ESTÉRIL. DESCARTABLESE CATETERIZA SELECTIVAMENTE LA VIA BILIAR BAJO GUIA FLUOROSCOPIA (FLUROSCOPIA 30 MINUTOS) UTILIZANDO INTENSIFICADOR DE IMÁGENES. A LA INYECCION CON CONTRASTE (PAMIRAY 300 AMP X 100 ML) IDENTIFICAMOS LA PRESENCIA DE ESCASO BARRO EN EL COLEDOCO EL CUAL ESTA DILATADO. LUEGO CON EL ESFINTEROTOMO AGUJA DE CORTE, TRIPLE LUMEN, LONG AGUJA 5MM CON AISLANTE, LONG 200CM ESTÉRIL. DESCARTABLE ACOPLADO AL SET DE UNIDAD ELECTROQUIRURGICA CON ENDOCORTE PROCEDEMOS A REALIZAR UNA ESFINTERECTOMIA. A CONTINUACION CON EL BALÓN DE EXTRACCIÓN DE CÁLCULOS BILIARES, TRIPLE LUMEN, 12-15-18, INYECCIÓN DISTAL, DIAM CATÉTER 7FR LONG 200CM, CANAL DE TRABAJO 2.8 ESTÉRIL. DESCARTABLE RETIRAMOS BARRO BILIAR, FINALMENTE, CON EL RIEL RADIOPACO ACOPLADO A Empujador 8.5 fr, long catéter 2200 mm , canal de trabajo 2.8 Estéril. Descartable PROCEDEMOS A COLOCAR UN STENT BILIAR PLASTICO 8.5FR X 12CM AMSTERDAM TYPE ESTERIL. DESCARTABLE PARA DRENAJE. CONCLUIMOS

G. COMPLICACIONES DEL PROCEDIMIENTO QUIRÚRGICO

NO

Pérdida Sanguínea total:

 ml Muestra:

Descripción:

H. EXÁMENES HISTOPATOLÓGICOS

Transquirúrgico:

Biopsia por congelación:

 SI NO Resultado:

Patólogo que reporta:

Histopatológico:

 SI NO

x

 Muestra :

I. DIAGRAMA DEL PROCEDIMIENTO



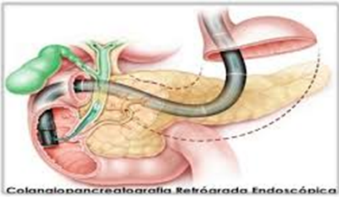

J. DATOS DEL PROFESIONAL RESPONSABLE

NOMBRE Y APELLIDOS	ESPECIALIDAD	FIRMA	SELLO Y NÚMERO DE DOCUMENTO DE IDENTIFICACIÓN
Dr. ROBLES MEDRANDA CARLOS ANTONIO	GASTROENTEROLOGO		Dr. ROBLES MEDRANDA CARLOS ANTONIO GASTROENTEROLOGO cedula No. 1307189140

A. DATOS DEL ESTABLECIMIENTO Y USUARIO / PACIENTE

INSTITUCION DEL SISTEMA				ESTABLECIMIENTO DE SALUD				NÚMERO DE HISTORIA CLÍNICA ÚNICA				NÚMERO DE ARCHIVO			
IESS				DR. CARLOS ANTONIO ROBLES MEDRANDA				1200586574							
PRIMER APELLIDO				SEGUNDO APELLIDO		PRIMER NOMBRE		SEGUNDO NOMBRE		SEXO	EDAD	CONDICIÓN EDAD (MARCAR)			
												H	D	M	A
ESPIÑOZA				CEREZO		INES		MARIA		Femenino	77				x
FECHA	2025-10-31	TALLA	0	PESO KG	0	IMC		GRUPO Y FACTOR		CONSENTIMIENTO INFORMADO		SI		NO	

B. SERVICIO Y PRIORIDAD DE ATENCION

DIAGNÓSTICO PREOPERATORIO		CIE		CIRUGÍA PROPUESTA	Cpre	ESPECIALIDAD	PRIORIDAD	EMERGENTE	
DIAGNÓSTICO POSTOPERATORIO		CIE	K805	CIRUGÍA REALIZADA	Cpre	GASTROENTEROLOGO		URGENTE	
ANESTESIOLOGO	ANGELICA MARIA ARRIETA BRICEÑO	AYUDANTE (S)		INSTRUMENTISTA	MILENA ASTRID RIERA HOLGUIN	QUIRÓFANO		ELECTIVO	X
CIRUJANO	CARLOS ANTONIO ROBLES MEDRANDA	AYUDANTE (S)	RAQUEL SALOME DEL VALLE ZAVALA	CIRCULANTE					

OTROS

C. SERVICIO Y PRIORIDAD DE ATENCION

CABEZA		ÓRGANOS		CUELLO		COLUMNA		TÓRAX		ABDÓMEN	X	PELVIS		EXT.SUPERIORES		EXT.INFERIORES		PERINEAL	
--------	--	---------	--	--------	--	---------	--	-------	--	---------	---	--------	--	----------------	--	----------------	--	----------	--

D. REGISTRO TRANSANESTÉSICO



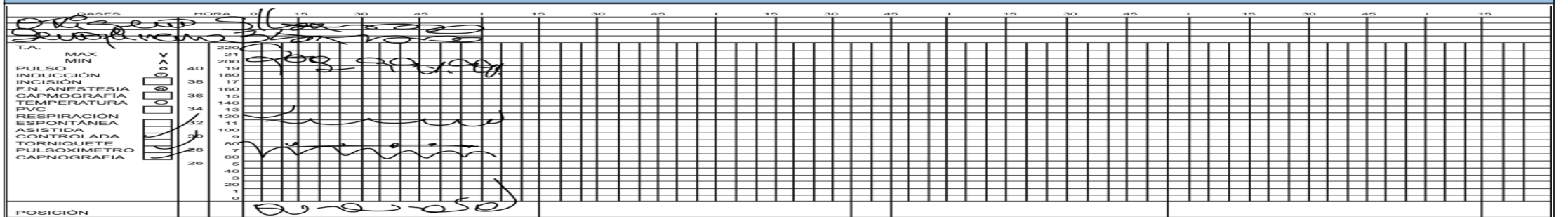

E. DROGAS ADMINISTRADAS

1	FENTANILO: 100MCG	2	LIDOCAINA AL 2%: 30MG	3	PROPOFOL: 300MG	4	ONDANSETRON: 8MG
5	OMEPRAZOL: 40MG	6	N-BUTIL BROMURO DE HIOSCINA 20MG	7	ROCURONIO: 30MG	8	CEFTRIAXONA: 1G
9	KETOLORACO: 60MG	10	DEXAMETASONA: 8MG	11	ATROPINA: 1MG	12	NEOSTIGMINA: 2MG
13		14		15		16	

F. TÉCNICA ANESTÉSICA

GENERAL														REGIONAL										SEDO - ANALGESIA																																																																																																																																																																																																																																																																																																																																																																																																																																																																																																																																																																																																																																																																																																																																																																																																																																																																																																																																																																																																																																																																																																																																																																																																																																																																																																																																																																																	
SISTEMA						APARATO								ASEPSIA CON					HABÓN CON																																																																																																																																																																																																																																																																																																																																																																																																																																																																																																																																																																																																																																																																																																																																																																																																																																																																																																																																																																																																																																																																																																																																																																																																																																																																																																																																																																																						
ABIERTO		CERRADO	X	SEMICERRADO		CIRCUITO CIRCULAR	X	UNIDIRECCIONAL				LOCAL ASISTIDA				INTRAVENOSA																																																																																																																																																																																																																																																																																																																																																																																																																																																																																																																																																																																																																																																																																																																																																																																																																																																																																																																																																																																																																																																																																																																																																																																																																																																																																																																																																																																									

G. ACCESOS VASCULARES

TIPO	CALIBRE	SITIO	DEXTROSA 5%		SANGRE		SANGRADO	
IV PERIFÉRICO 1	20	Miembro superior izquierdo	DEXTROSA 10%		PLASMA		DIURESIS	
IV PERIFÉRICO 2			DEXTROSA 50%		PLAQUETAS		OTROS	
IV PERIFÉRICO 3			DEXTROSA EN SS		CRIOPRECIPITADOS			
IV CENTRAL			SS 0.9%	1000			TOTAL	
INTRÁ ARTERIAL			LACTO RINGER		OTROS			
OTRO			EXPANSORES		TOTAL	600	BALANCE	

J. DATOS DEL RECIENTE NACIDO

APGAR	FETO MUERTO	1 MINUTO	5 MINUTOS	10 MINUTOS	DURACION ANESTESIA	01:00:00	DURACION CIRUGIA	01:00:00
-------	-------------	----------	-----------	------------	--------------------	----------	------------------	----------

K. TIEMPOS TRANSCURRIDOS

DURACION ANESTESIA	01:00:00	DURACION CIRUGIA	01:00:00
--------------------	----------	------------------	----------

L. TECNICAS ESPECIALES															
HEMODILUCIÓN			AUTOTRANSFUSIÓN			HIPOTENSIÓN			HIPOTERMIA			CIRCULACIÓN EXTRACOPÓREA			
M. MANTENIMIENTO TEMPERATURA CORPORAL															
MANTA TERMICA			X		CALENTAMIENTO DE FLUIDOS			OTROS							
N. INCIDENTES															
ACTIVIDAD ELÉCTRICA SIN PULSO			ARRITMIA			ASISTOLIA			TRMBOEMBOLIA						
HIPERTERMIA MALIGNA			ANAFILAXIA			ISQUEMIA MIOCÁRDICA			NEUMOTÓRAX						
BRONCOESPASMO			DESPERTAR PROLONGADO			EMBOLIA AÉREA VENOSA			LARINGOESPASMO						
DIFICULTAD DE LA TÉCNICA			OTROS												
O. RESULTADO DE EXÁMENES DE LABORATORIO															
HORA	pH	PO2	PCO2	HCO3	EB	SAT. O2	LACTATO	GLUCOSA	Na	K	Cl	HCTO	HB	OTRO	
1															
2															
3															
4															
5															
6															
7															
8															
9															
10															
P. OBSERVACIONES															
PACIENTE PASA A SALA DE RECUPERACIÓN EN CONDICIONES ESTABLES															
Q. CONDICIONES DE EGRESO															
CONDICIONES AL SALIR		EXTUBADO	X	CONDUCTIDO A	UNIDAD DE CUIDADOS POST ANESTÉSICO	X	UNIDAD DE CUIDADOS INTENSIVOS		CRÍTICOS DE EMERGENCIA		MORGUE				
		INTUBADO													
CONSTANTES VITALES DE ENTREGA		TA	108/70mmhg	FC	75	FR	14	SAT.O2		99	T°	37			
R. DATOS DEL PROFESIONAL RESPONSABLE															
HORA	17:00:00	NOMBRE Y APELLIDO DEL PROFESIONAL	ARRIETA BRICEÑO ANGELICA MARIA			FIRMA	<i>Angelica H. Arrieta B.</i>			SELLO Y CÓDIGO	Dra. ARRIETA BRICEÑO ANGELICA MARIA ANESTESIOLOGIA Cedula No. 1759345422				

Paciente:	ESPINOZA CEREZO INEZ MARIA	Edad:	77 años	Identificacion:	1200586574
Procedimiento:	CPRE				
Referido por:	IESS CEIBOS	Fecha:	31/10/2025		



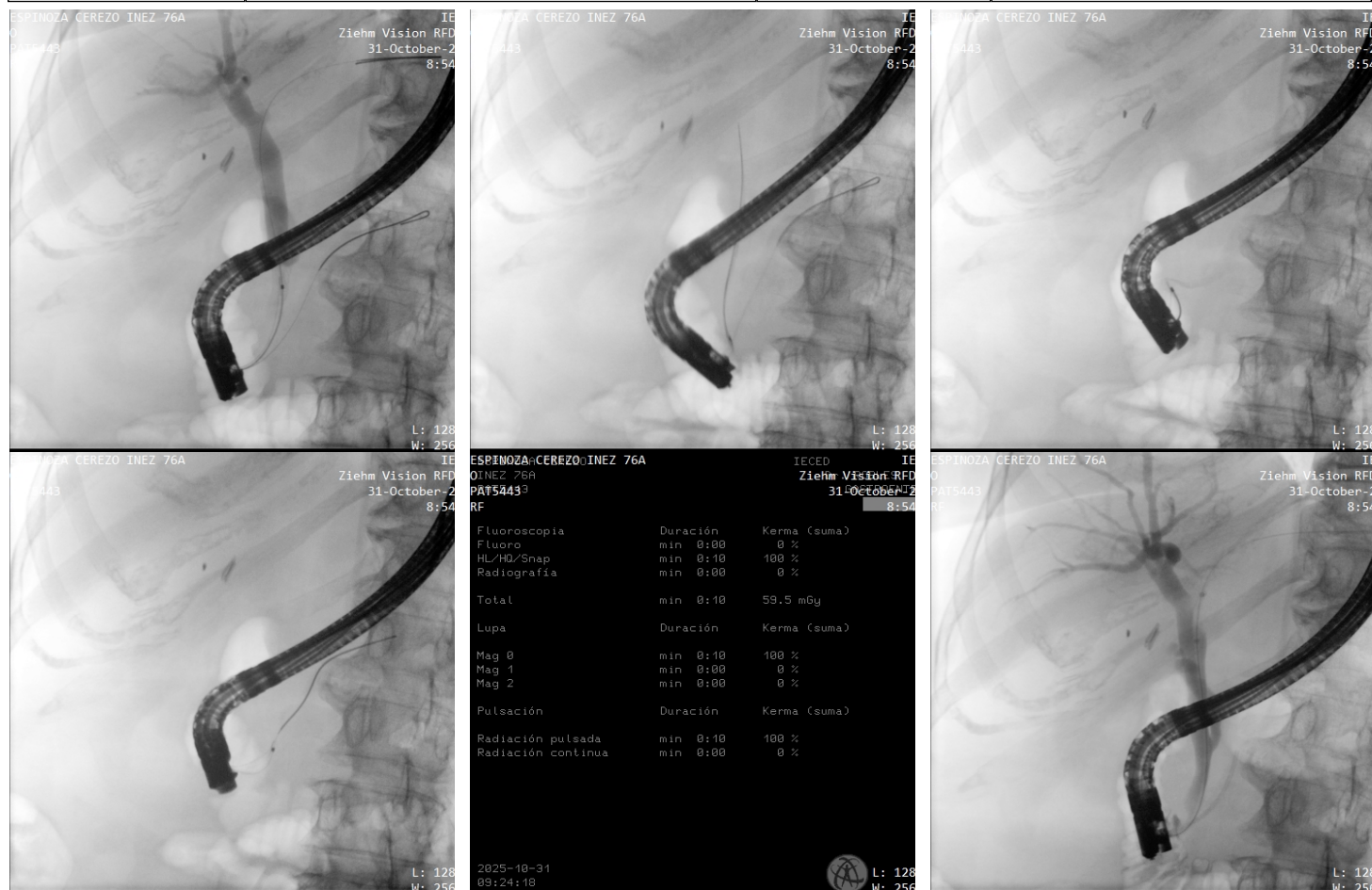

Hallazgos

BAJO ANESTESIA GENERAL SE INTRODUCE EL VIDEOCOLEDOSCOPIO POR VIA ORAL HASTA D2. LA PAPILA ESTA PEQUEÑA BIEN IMPLANTADA. CON EL USO DE UN ESFINTEROTOMO DESCARTABLE ACOPLADO AL HILO GUIA METALICO DESCARTABLE PROCEDEMOS A CATETERIZAR SELECTIVAMENTE EL WIRSUNG, DEJANDO UN HILO GUIA METALICO DESCARTABLE EN PLAZA. CON OTRO HILO GUIA METALICO DESCARTABLE SE CANULA LA VIA BILIAR BAJO GUIA FLUOROSCOPICA UTILIZANDO INTENSIFICADOR DE IMÁGENES. A LA INYECCION DE CONTRASTE (OPTIRAY 100 ML) IDENTIFICAMOS LA PRESENCIA DE ESCASO BARRO EN EL COLEDOCO EL CUAL ESTA DILATADO. CON EL ESFINTEROTOMO DESCARTABLE ACOPLADO AL SET DE UNIDAD ELECTROQUIRURGICA CON ENDOCORTE PROCEDEMOS A REALIZAR UNA ESFINTERECTOMIA. CON EL CATETER BALON EXTRACTOR DESCARTABLE (SONDA BALON LIMPIEZA DE VIA BILIAR) RETIRAMOS BARRO BILIAR, FINALMENTE, CON EL CATETER RIEL RADIOPACO ACOPLADO AL CATETER EMPUJADOR PROCEDEMOS A COLOCAR UN STENT PLASTICO PANCREATICO DE 5FRX4CM PARA DRENAJE. CONCLUIMOS

Conclusiones

CPRE + CANULACION POR TECNICA DE DOBLE GUIA + ESFINTERECTOMIA + RETIRO DE BARRO BILIAR + COLOCACION DE STENT PANCREATICO PARA DRENAJE.

NOTA: REQUIERE EN 15 DIAS RETIRO DE STENT PANCREATICO POR ENDOSCOPIA (REALIZAR RADIOGRAFIA ABDOMINAL PREVIA PARA CONFIRMAR LA PRESENCIA DEL STENT)

Dr. Carlos Antonio Robles Medranda
GASTROENTEROLOGO
C.I 1307189140

CARLOS ANTONIO ROBLES MEDRANDA

A. DATOS DEL ESTABLECIMIENTO USUARIO / PACIENTE									
INSTITUCIÓN DEL SISTEMA	UNICODIGO	ESTABLECIMIENTO DE SALUD		NUMERO DE HISTORIA CLINICA	NUMERO DE ARCHIVO		No.HOJA		
IESS	26699	DR. CARLOS ANTONIO ROBLES MEDRANDA		1200586574					
PRIMER APELLIDO	SEGUNDO APELLIDO	PRIMER NOMBRE	SEGUNDO NOMBRE	SEXO	EDAD	CONDICIÓN EDAD (MARCAR)			
						H	D	M	A
ESPINOZA	CEREZO	INES	MARIA	Femenino	77				x

B. EVOLUCIÓN Y PRESCRIPCIONES				
FIRMAR AL PIE DE CADA EVOLUCIÓN Y PRESCRIPCIÓN				REGISTRAR CON ROJO LA ADMINISTRACIÓN DE FARMACOS Y COLOCACIÓN DE DISPOSITIVOS MÉDICOS

1. EVOLUCIÓN			2. PRESCRIPCIONES	
FECHA (aaaa- mm - dd)	HORA (hh:mm)	NOTAS DE EVOLUCIÓN	FARMACOTERAPIA E INDICACIONES(Para enfermería y otro profesional de salud)	ADMINISTR. FARMACOS DISPOSITIVOS
31/10/2025	14:00	PACIENTE FEMENINO DE 76 AÑOS DE EDAD , HOSPITALIZADA EN IEES CEIBOS, ENOXAPARINA SUBCUTANEA HASTA EL DIA DE AYER 21 HORAS , PANCREATITIS RECURRENTE ENERO - JUNIO-8OCTUBRE - OBESIDAD APQ: COLECISTITIS CALCULOSA COLELAP 21/10/25, 3 DIAS POSTERIOR A CIRUGIA PRESENTO CUADRO DE DOLOR ABDOMINAL EN EPIGASTRIO TIPO COLICO , NAUSEAS QUE ORIGINARON VOMITOS ALIMENTARIOS , LEVE ICTERICIA , NIEGA FIEBRE , PERDIDA DE PESO DE 20 LIBRAS DESDE COLECISTECTOMIA . TAC DE ABDOMEN SE EVIDENCIAN CLIP DE COLELAP EN LECHO BILIAR, PANCREAS NO IMPRESIONA AUMENTADO DE TAMAÑO COLANGIORESONANCIA NO IMPRESIONA DILATACION DE VIA BILIAR PERO SI PRESENCIA DE IMAGEN DE VACIO EN TERCIO DISTAL APP: HTA , HIGADO GRASO GRADO III APF: NO REFIERE APQX: COLECISTECTOMIA LAPAROSCOPICA 21 OCT 2025 ALERGIAS: NO REFIERE LABORATORIO EXTERNOS: 2025/10/26 PRE QUIRURGICOS OK AMILASA 338.6 VALORACION EXTERNA CARDIOLOGICA RIESGO DE LA CIRUGIA MODERADA ESCALA DE GOLDMAN: II/IV ESCALA DE LEE I/IV	1.- CSV 2.- PREPARAR PARA PROCEDIMIENTO 3.- SOL SAL 0,9% 1000cc a 30gts x min 4.-SEGUIR INDICACIONES DE MEDICO RESIDENTE 5.-SE SOLICITA EXAMENES PRE-QUIRURGICOS	
31/10/2025	17:00	PASE A SALA DE RECUPERACION DESPUES DE PROCEDIMIENTO CON SIGNOS VITALES ESTABLES.	1.- BUTIL BROMURO DE HIOSCINBA IV PRN 2.- SEGUIR INDICACIONES	
31/10/2025	18:00	PACIENTE EGRESA ESTABLE HEMODINAMICAMENTE LUEGO DE LA REALIZACION DE ESTUDIOS ENDOSCOPICOS. PCTE EVOLUCIONA FAVORABLEMENTE DESPUES DEL PROCEDIMIENTO. SE MANTIENE ESTABLE HEMODINAMICAMENTE. CLINICAMENTE BIEN. SE DA ALTA, SE EXPLICAN LOS RESULTADOS A PACIENTE Y ACOMPAÑANTE. SE ENTREGAN INDICACIONES AL ALTA.		



Dr. ROBLES MEDRANDA CARLOS ANTONIO
GASTROENTEROLOGO
cedula No. 1307189140

A. DATOS DEL ESTABLECIMIENTO Y USUARIO / PACIENTE									
INSTITUCIÓN DEL SISTEMA	UNICÓDIGO		ESTABLECIMIENTO DE SALUD		NÚMERO DE HISTORIA CLÍNICA ÚNICA		NÚMERO DE ARCHIVO		No. HOJA
IESS	26699		DR. CARLOS ANTONIO ROBLES MEDRANDA		1200586574				
PRIMER APELLIDO	SEGUNDO APELLIDO	PRIMER NOMBRE	SEGUNDO NOMBRE	SEXO	EDAD	CONDICIÓN EDAD (MARCAR)			
						D	H	M	A
ESPINOZA	CEREZO	INES	MARIA	FEMENINO	77				X

B. RESUMEN DE CUADRO CLINICO									
PACIENTE FEMENINO DE 76 AÑOS DE EDAD , HOSPITALIZADA EN IEES CEIBOS, ENOXAPARINA SUBCUTANEA HASTA EL DIA DE AYER 21 HORAS , PANCREATITIS RECURRENTE ENERO -JUNIO-8OCTUBRE - OBESIDAD APQ: COLECISTITIS CALCULOSA COLELAP 21/10/25, 3 DIAS POSTERIOR A CIRUGIA PRESENTO CUADRO DE DOLOR ABDOMINAL EN EPIGASTRIO TIPO COLICO , NAUSEAS QUE ORIGINARON VOMITOS ALIMENTARIOS , LEVE ICTERICIA , NIEGA FIEBRE , PERDIDA DE PESO DE 20 LIBRAS DESDE COLECISTECTOMIA . TAC DE ABDOMEN SE EVIDENCIAN CLIP DE COLELAP EN LECHO BILIAR, PANCREAS NO IMPRESIONA AUMENTADO DE TAMAÑO COLANGIORESONANCIA NO IMPRESIONA DILATACION DE VIA BILIAR PERO SI PRESENCIA DE IMAGEN DE VACIO EN TERCIO DISTAL APP: HTA , HIGADO GRASO GRADO III APF: NO REFIERE APQX: COLECISTECTOMIA LAPAROSCOPICA 21 OCT 2025 ALERGIAS: NO REFIERE LABORATORIO EXTERNOS: 2025/10/26 PRE QUIRURGICOS OK AMILASA 338.6 VALORACION EXTERNA CARDIOLOGICA RIESGO DE LA CIRUGIA MODERADA ESCALA DE GOLDMAN: II/IV ESCALA DE LEE I/IV PACIENTE EGRESA ESTABLE HEMODINAMICAMENTE LUEGO DE LA REALIZACION DE ESTUDIOS ENDOSCOPICOS. PCTE EVOLUCIONA FAVORABLEMENTE DESPUES DEL PROCEDIMIENTO. SE MANTIENE ESTABLE HEMODINAMICAMENTE. CLINICAMENTE BIEN. SE DA ALTA, SE EXPLICAN LOS RESULTADOS A PACIENTE Y ACOMPAÑANTE. SE ENTREGAN INDICACIONES AL ALTA.									

C. RESUMEN DE EVOLUCIÓN Y COMPLICACIONES									
Evolución					Complicación				
FAVORABLE					NINGUNA				

D. HALLAZGOS RELEVANTES DE EXÁMENES Y PROCEDIMIENTOS DIAGNÓSTICOS									
-CPRE + CANULACION POR TECNICA DE DOBLE GUIA + ESFINTERECTOMIA + RETIRO DE BARRO BILIAR + COLOCACION DE STENT PANCREATICO PARA DRENAJE. *NOTA: REQUIERE EN 15 DIAS RETIRO DE STENT PANCREATICO POR ENDOSCOPIA (REALIZAR RADIOGRAFIA ABDOMINAL PREVIA PARA CONFIRMAR LA PRESENCIA DEL STENT)									

DATOS DEL USUARIO / PACIENTE				
PRIMER APELLIDO	PRIMER NOMBRE	EDAD	NÚMERO DE HISTORIA CLÍNICA ÚNICA	NÚMERO DE ARCHIVO
ESPINOZA	INES	77	1200586574	

E. RESUMEN DE TRATAMIENTO Y PROCEDIMIENTOS TERAPÉUTICOS
BAJO ANESTESIA GENERAL SE INTRODUCE EL VIDEOCOLEDOSCOPIO ACOPLADO AL CAP REVEAL 12,4 MM DESCARTABLE A TRAVES DE BITE BLOCK ADULTO DESCARTABLE POR VIA ORAL HASTA D2. LA PAPILA ESTA PEQUEÑA BIEN IMPLANTADA. CON EL USO DE UN ESFINTEROTOMO AGUJA DE CORTE, TRIPLE LUMEN, LONG AGUJA 5MM CON AISLANTE, LONG 200CM ESTÉRIL. DESCARTABLE ACOPLADO AL Guía de Nitinol hidrofílica para vías biliares/pancreática 0,035 x 450cm longitud recta Estéril. Descartable PROCEDEMOS A CANULAR EL CONDUCTO PANCREATICO DEJANDO GUIA EN PLAZA, POSTERIORMENTE CON SEGUNDA GUÍA DE NITINOL HIDROFÍLICA PARA VÍAS BILIARES/PANCREÁTICA 0,035 X 450CM LONGITUD RECTA ESTÉRIL. DESCARTABLE SE CATETERIZA SELECTIVAMENTE LA VIA BILIAR BAJO GUIA FLUOROSCOPICA (FLUROSCOPIA 30 MINUTOS) UTILIZANDO INTENSIFICADOR DE IMÁGENES. A LA INYECCION CON CONTRASTE (PAMIRAY 300 AMP X 100 ML) IDENTIFICAMOS LA PRESENCIA DE ESCASO BARRO EN EL COLEDOCO EL CUAL ESTA DILATADO. LUEGO CON EL ESFINTEROTOMO AGUJA DE CORTE, TRIPLE LUMEN, LONG AGUJA 5MM CON AISLANTE, LONG 200CM ESTÉRIL. DESCARTABLE ACOPLADO AL SET DE UNIDAD ELECTROQUIRURGICA CON ENDOCORTE PROCEDEMOS A REALIZAR UNA ESFINTERECTOMIA. A CONTINUACION CON EL BALÓN DE EXTRACCIÓN DE CÁLCULOS BILIARES, TRIPLE LUMEN, 12-15-18, INYECCIÓN DISTAL, DIAM CATÉTER 7FR LONG 200CM, CANAL DE TRABAJO 2.8 ESTÉRIL. DESCARTABLE RETIRAMOS BARRO BILIAR, FINALMENTE, CON EL RIEL RADIOPACO ACOPLADO AL Empujador 8.5 fr, long catéter 2200 mm , canal de trabajo 2.8 Estéril. Descartable PROCEDEMOS A COLOCAR UN STENT BILIAR PLASTICO 8.5FR X 12CM AMSTERDAM TYPE ESTERIL. DESCARTABLE PARA DRENAJE. CONCLUIMOS

F. INDICACIONES DE ALTA / EGRESO
PRÓXIMO CONTROL

G. DIAGNOSTICO DE ALTA / EGRESO		CIE
DIAGNÓSTICO PRINCIPAL	CALCULO DE CONDUCTO BILIAR SIN COLANGITIS NI COLECISTITIS	K805
CAUSA EXTERNA		

H. CONDICIÓN DE ALTA / EGRESO					VIVO	FALLECIDO
ALTA MÉDICA	X	DISCAPACIDAD	RETIRO NO AUTORIZADO		DEFUNCIÓN MENOS DE 48 HORAS	DÍAS DE ESTADIA
ALTA VOLUNTARIA			AUTORIZADO		DEFUNCIÓN MAS DE 48 HORAS	DÍAS DE REPOSO

I. MÉDICOS TRATANTES			
NOMBRE Y APELLIDOS		ESPECIALIDAD	SELLO Y NÚMERO DE DOCUMENTO DE IDENTIFICACIÓN DEL PROFESIONAL
1.	Dr. CARLOS ANTONIO ROBLES MEDRANDA	GASTROENTEROLOGO	Dr. ROBLES MEDRANDA CARLOS ANTONIO GASTROENTEROLOGO Cedula No. 1307189140

J. DATOS DEL PROFESIONAL RESPONSABLE				
FECHA	HORA	PRIMER NOMBRE	PRIMER APELLIDO	SEGUNDO APELLIDO
2025-10-31		Dr. CARLOS	ROBLES	MEDRANDA
NÚMERO DE DOCUMENTO DE IDENTIFICACIÓN		FIRMA		SELLO
1307189140				 Dr. ROBLES MEDRANDA CARLOS ANTONIO GASTROENTEROLOGO Cedula No. 1307189140
ELABORADO POR:		Dr. ROBLES MEDRANDA CARLOS ANTONIO		REVISADO POR: Dr. ROBLES MEDRANDA CARLOS ANTONIO



No existen Registros

Consulta de datos

DATOS DEL BENEFICIARIO

Número de
Documento: *

1200586574

Fecha *

31/10/2025

Ingrese el
valor
mostrado en
la imagen:



coKLD9

EOiQUZ

🔍 Buscar

RUC de empresa

Nombre del
Financiador

Identificación del
Beneficiario

Nombres del
Beneficiario

Apellidos del
Beneficiario

No existen registros



@Acess_Ec



Acess calidad salud

No existen Registros

SERVICIO GASTROENTEROLOGIA	Fecha de Elaboración:	2025-10-30
	Área-Proceso:	AUDITORIA MEDICA
INFORME TÉCNICO-MÉDICO PARA LA JUSTIFICACIÓN DE PRESTACIONES ADICIONALES A LAS AUTORIZADAS		Página: 1

DATOS GENERALES	
NOMBRES Y APELLIDOS DE PACIENTE:	INES MARIA ESPINOZA CEREZO
CÉDULA DE IDENTIDAD:	1200586574
CÓDIGO DE VALIDACIÓN QUE AUTORIZÓ PRESTACIÓN:	CV30102025LDJS0014
FECHA DE INGRESO DEL PACIENTE:	2025-10-30
MÉDICO SOLICITANTE:	ROBLES MEDRANDA CARLOS ANTONIO
ESPECIALIDAD / SUBESPECIALIDAD:	GASTROENTEROLOGO

DIAGNÓSTICOS (CIE-10):	
DIAGNÓSTICO(S) QUE JUSTIFICARON EL CÓDIGO DE VALIDACIÓN:	K805 CALCULO DE CONDUCTO BILIAR SIN COLANGITIS NI COLECISTITIS
DIGANÓSTICOS ACTUALES QUE JUSTIFICARÁN LA PRESTACIÓN ADICIONAL:	K805 CALCULO DE CONDUCTO BILIAR SIN COLANGITIS NI COLECISTITIS

CUADRO CLÍNICO DEL PACIENTE QUE JUSTIFICARÁ PRESTACIÓN ADICIONAL	
PACIENTE FEMENINO DE 76 AÑOS DE EDAD , HOSPITALIZADA EN IEES CEIBOS, ENOXAPARINA SUBCUTANEA HASTA EL DIA DE AYER 21 HORAS , PANCREATITIS RECURRENTE ENERO -JUNIO-8OCTUBRE - OBESIDAD APQ: COLECISTITIS CALCULOSA COLELAP 21/10/25, 3 DIAS POSTERIOR A CIRUGIA PRESENTO CUADRO DE DOLOR ABDOMINAL EN EPIGASTRIO TIPO COLICO , NAUSEAS QUE ORIGINARON VOMITOS ALIMENTARIOS , LEVE ICTERICIA , NIEGA FIEBRE , PERDIDA DE PESO DE 20 LIBRAS DESDE COLECISTECTOMIA . TAC DE ABDOMEN SE EVIDENCIAN CLIP DE COLELAP EN LECHO BILIAR, PANCREAS NO IMPRESIONA AUMENTADO DE TAMAÑO COLANGIORESONANCIA NO IMPRESIONA DILATACION DE VIA BILIAR PERO SI PRESENCIA DE IMAGEN DE VACIO EN TERCIO DISTAL APP: HTA , HIGADO GRASO GRADO III APF: NO REFIERE APQX: COLECISTECTOMIA LAPAROSCOPICA 21 OCT 2025 ALERGIAS: NO REFIERE LABORATORIO EXTERNOS: 2025/10/26 PRE QUIRURGICOS OK AMILASA 338.6 VALORACION EXTERNA CARDIOLOGICA RIESGO DE LA CIRUGIA MODERADA ESCALA DE GOLDMAN: II/IV ESCALA DE LEE I/IV Diagnostico: K805 CALCULO DE CONDUCTO BILIAR SIN COLANGITIS NI COLECISTITIS Conclusion: -ESTEATOSIS HEPATICA -ESTEATOSIS PANCREATICA -BARRO EN COLEDOCO	

PROTOCOLOS UTILIZADOS QUE JUSTIFICAN LA PRESTACIÓN ADICIONAL REALIZADA:					
NO.	PROTOCOLOS	TIPO * (SELECCIONE CON UNA X)			OBSERVACIONES
		NAC	INTERN.	MBE	
1	ecoendoscopia en coledocolitiasis		X	X	Diagnostic accuracy of EUS compared with MRCP in detecting choledocholithiasis: a meta-analysis of diagnostic test accuracy in head-to-head studies. Gastrointest Endosc. 2017 Dec;86(6):986-993. doi: 10.1016/j.gie.2017.06.009. Epub 2017 Jun 20.
2	ecoendoscopia en coledocolitiasis		X	X	Diagnostic accuracy of EUS compared with MRCP in detecting choledocholithiasis: a meta-analysis of diagnostic test accuracy in head-to-head studies. Gastrointest Endosc. 2017 Dec;86(6):986-993. doi: 10.1016/j.gie.2017.06.009. Epub 2017 Jun 20.
*TIPO: NACIONALES (NAC), INTERNACIONALES (INTERN), BUENAS PRACTICAS MÉDICAS BASADAS EN MEDICNA BASADA EN EVIDENCIA (MBE)					

PROCEDIMIENTOS ADICIONALES AL AUTORIZADO QUE SERÁN JUSTIFICADOS CON ESTE INFORME:		
NO.	COD. TARIFARIO	DESCRIPCIÓN
1	43259	ENDOSCOPIA GASTROINTESTINAL ALTA PARA DIAGNOSTICO, INCLUYE ESOFAGO, ESTOMAGO Y DUODENO Y/O YEYUNO SEGUN EL CASO, CON ECOENDOSCOPIA, INCLUYE ESOFAGO, ESTOMAGO Y DUODENO Y/O YEYUNO SI ES APROPIADO.

Nota: Este informe no justifica la prescripción de medicamentos fuera del Cuadro Nacional de Medicamentos Básicos sin la autorización debida según la normativa legal vigente para el caso, Homologaciones de procedimientos y/o laboratorios no autorizadas por el Ministerio de Salud Pública, facturación indebida de acuerdo al Tarifario de Prestaciones de Salud pertinente y otras situaciones de igual similitud.

	NOMBRE	CARGO/ESPECIALIDAD	FIRMA Y SELLO
Elaborado por:	ROBLES MEDRANDA CARLOS ANTONIO	GASTROENTEROLOGO	  Dr. ROBLES MEDRANDA CARLOS ANTONIO GASTROENTEROLOGO cedula No. 1307189140

REPÚBLICA DEL ECUADOR
DIRECCIÓN GENERAL DE REGISTRO CIVIL
IDENTIFICACIÓN Y CEDULACIÓN

CÉDULA DE
CIUDADANÍA
APELLIDOS Y NOMBRES
ESPINOZA CEREZO
INES MARIA
LUGAR DE NACIMIENTO
LOS RIOS
VENTANAS
VENTANAS
FECHA DE NACIMIENTO 1949-07-28
NACIONALIDAD ECUATORIANA
SEXO MUJER
ESTADO CIVIL VIUDO
LUIS ALFONSO
MOGRO GILER

Nº 120058657-4

INSTRUCCION DACTILERATO PROFESION / OCUPACION
COSTURERA VO

APELLIDOS Y NOMBRES DEL PADRE
ESPINOZA JUAN
APELLIDOS Y NOMBRES DE LA MADRE
CEREZO CHAVEZ MARIA MARCELA
LUGAR Y FECHA DE EXPEDICIÓN
GUAYAQUIL
2017-07-06
FECHA DE EXPIRACIÓN
2027-07-06

V3333V2222

001337048

CÉDULA DE IDENTIDAD REPÚBLICA DEL ECUADOR
DIRECCIÓN GENERAL DE REGISTRO CIVIL, IDENTIFICACIÓN Y CEDULACIÓN

APELLIDOS
MOGRO
ESPINOZA
NOMBRES
RAQUEL INES
NACIONALIDAD
ECUATORIANA
FECHA DE NACIMIENTO
06 SEP 1979
LUGAR DE NACIMIENTO
LOS RIOS QUEVEDO
QUEVEDO
FIRMA DEL TITULAR

CONDICIÓN CIUDADANÍA

SEXO
MUJER
No. DOCUMENTO
082209218
FECHA DE VENCIMIENTO
27 MAR 2034
NAT/CAN
363378



NUI.0919597492

APELLIDOS Y NOMBRES DEL PADRE
MOGRO GILER LUIS ALFONSO
APELLIDOS Y NOMBRES DE LA MADRE
ESPINOZA CEREZO INES MARIA
ESTADO CIVIL
SOLTERO

CÓDIGO DACTILAR
E334312222
TIPO SANGRE A+

DONANTE
No donante

LUGAR Y FECHA DE EMISIÓN
GUAYAQUIL 27 MAR 2024

DIRECTOR GENERAL



I<ECU0822092184<<<<<0919597492
7909065F3403277ECU<NO<DONANTE6
MOGRO<ESPINOZA<<RAQUEL<INES<<<



Instituto Ecuatoriano de Enfermedades Digestivas

Fecha: Guayaquil, 31 de Octubre del 2025

Nombre: INES MARIA ESPINOZA CEREZO

CI. 1200586574

Edad: 77 años

Alergia: NO

Rp:

Dra. Del Valle Zavala Raquel Salome

GASTROENTEROLOGA

C.I. 0916461221



Instituto Ecuatoriano de Enfermedades Digestivas

Fecha: Guayaquil, 31 de Octubre del 2025

Nombre: INES MARIA ESPINOZA CEREZO

CI. 1200586574

Edad: 77 años

Alergia: NO

Prescripción:

Citas médicas



042109180 - 0983753477 -0991051413/0986637750



Av. Abel R. Castillo S/N y Av. Juan Tanca Marengo,
Torre Médica I, mezanine 3, y Torre Medica II, piso 4,
consultorios 405 - 406, Ciudad del Sol(Omnihospital)

Medios Digitales



www.ieced.com.ec



@Ieced

Citas médicas



042109180 - 0983753477 -0991051413/0986637750



Av. Abel R. Castillo S/N y Av. Juan Tanca Marengo,
Torre Médica I, mezanine 3, y Torre Medica II, piso 4,
consultorios 405 - 406, Ciudad del Sol(Omnihospital)

Medios Digitales



www.ieced.com.ec



@Ieced

A. DATOS DEL ESTABLECIMIENTO Y USUARIO / PACIENTE										
INSTITUCION DEL SISTEMA	UNICODIGO	ESTABLECIMIENTO DE SALUD	NÚMERO DE HISTORIA CLÍNICA ÚNICA	NÚMERO DE ARCHIVO						
IESS	26699	DR. CARLOS ANTONIO ROBLES MEDRANDA	1200586574							
PRIMER APELLIDO		SEGUNDO APELLIDO	PRIMER NOMBRE	SEGUNDO NOMBRE	SEXO	EDAD	CONDICIÓN EDAD (MARCAR)			
ESPINOZA		CEREZO	INES	MARIA	Femenino	77	H	D	M	A
										x

B. DIAGNÓSTICOS			CIE
Post Operatorio:	1	CALCULO DE CONDUCTO BILIAR SIN COLANGITIS NI COLECISTITIS	K805

C. PROCEDIMIENTO		Electiva	X	Emergencia		Urgencia	
Proyectado:	CALCULO DE CONDUCTO BILIAR SIN COLANGITIS NI COLECISTITIS						
Realizado:	CALCULO DE CONDUCTO BILIAR SIN COLANGITIS NI COLECISTITIS						

D. INTEGRANTES DEL EQUIPO QUIRÚRGICO			
Cirujano 1:	Dr. ROBLES MEDRANDA CARLOS ANTONIO	Instrumentista:	
Cirujano 2:		Circulante:	
Primer Ayudante:	Dr(a). DEL VALLE ZAVALA RAQUEL SALOME	Anestesiologo/a:	Dr(a). ARRIETA BRICEÑO ANGELICA MARIA
Segundo Ayudante:		Ayudante Anestesia:	
Tercer Ayudante:		Otros:	

E. TIPO ANESTESIA	General	X	Regional		Sedación		Otros	

F. TIEMPOS QUIRÚRGICOS					
FECHA DE OPERACIÓN	DIA	MES	AÑO	HORA DE INICIO	HORA DE TERMINACION
	30	10	2025	16:00:00	17:00:00
Dieresis:					
Exposición y Exploración:					
Hallazgos Quirúrgicos:					
-ESTEATOSIS HEPATICA -ESTEATOSIS PANCREATICA -BARRO EN COLEDOCO					
Procedimiento Quirúrgico:					

BAJO ANESTESIA GENERAL SE INTRODUCE EL VIDEO ECOENDOSCOPIO RADIAL ELECTRONICO ACOPLADO AL CAP REVEAL 12,4 MM DESCARTABLE A TRAVES DE BITE BLOCK ADULTO DESCARTABLE CON EL USO DE LOS ENDOKITS (KIT INTRODUTOR DE ECOENDOSCOPIA RADIAL) ACOPLADO AL BALON ECOENDOSCOPICO DESCARTABLE. CON AYUDA DEL SET DESCARTABLE PARA PROCESADOR DE ULTRASONIDO MAS EL SET DE PROCESADOR DE ECOENDOSCOPIA Y SE OBSERVA: EL MEDIASTINO ES NORMAL. EN LA VENTANA GASTRICA LAS ESTRUCTURAS: HIGADO SIN DILATAION DE VIAS BILIARES INTRAHEPATICAS, ES DE ASPECTO HIPERECOGENICO, BAZO, RIÑON IZQUIERDO Y VASOS NO MUESTRAN ALTERACIONES. EL CUERPO DE PANCREAS PRESENTA ASPECTO HIPERECOGENICO CON STRAIN RATIO DE 2 A 3 Y STRAIN HISTOGRAM DE 60-80, CON WIRSUNG DE 2 M. EN LA VENTANA DUODENAL UN COLEDOCO CON DIAMETRO DE 7 MM CON BARRO EN SU INTERIOR. LA CABEZA DEL PANCREAS CON GLANDULA DE ECOESTRUCTURA HIPERECOGENICA CON WIRSUNG DE 2.6 MM. LA VESICULA BILIAR AUSENTE POR ANTECEDENTE QUIRURGICO. LA AMPOLLA DE VATER ES NORMAL. EL RESTO ESTA SIN ALTERACIONES.

G. COMPLICACIONES DEL PROCEDIMIENTO QUIRÚRGICO

NO

Pérdida Sanguínea total:

 ml Muestra:

Descripción:

H. EXÁMENES HISTOPATOLÓGICOS

Transquirúrgico:

Biopsia por congelación:

 SI NO Resultado:

Patólogo que reporta:

Histopatológico:

 SI NO

x

 Muestra :

I. DIAGRAMA DEL PROCEDIMIENTO



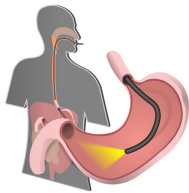

J. DATOS DEL PROFESIONAL RESPONSABLE

NOMBRE Y APELLIDOS	ESPECIALIDAD	FIRMA	SELLO Y NÚMERO DE DOCUMENTO DE IDENTIFICACIÓN
Dr. ROBLES MEDRANDA CARLOS ANTONIO	GASTROENTEROLOGO		Dr. ROBLES MEDRANDA CARLOS ANTONIO GASTROENTEROLOGO cedula No. 1307189140

A. DATOS DEL ESTABLECIMIENTO Y USUARIO / PACIENTE

INSTITUCION DEL SISTEMA				ESTABLECIMIENTO DE SALUD				NÚMERO DE HISTORIA CLÍNICA ÚNICA				NÚMERO DE ARCHIVO									
IESS				DR. CARLOS ANTONIO ROBLES MEDRANDA				1200586574													
PRIMER APELLIDO				SEGUNDO APELLIDO		PRIMER NOMBRE		SEGUNDO NOMBRE		SEXO	EDAD	CONDICIÓN EDAD (MARCAR)									
ESPINOZA				CEREZO		INES		MARIA		Femenino	77	H	D	M	A						
FECHA	2025-10-30		TALLA	0		PESO KG	0		IMC			GRUPO Y FACTOR				CONSENTIMIENTO INFORMADO		SI		NO	

B. SERVICIO Y PRIORIDAD DE ATENCION

DIAGNÓSTICO PREOPERATORIO				CIE			CIRUGÍA PROPUESTA	ECOENDOSCOPIA DIAGNÓSTICA				ESPECIALIDAD	PRIORIDAD	EMERGENTE		
DIAGNÓSTICO POSTOPERATORIO		CALCULO DE CONDUCTO BILIAR SIN COLANGITIS NI COLECISTITIS		CIE	K805		CIRUGÍA REALIZADA	ECOENDOSCOPIA DIAGNÓSTICA				GASTROENTEROLOGO		URGENTE		
ANESTESIÓLOGO	ANGELICA MARIA ARRIETA BRICEÑO			AYUDANTE (S)				INSTRUMENTISTA	MILENA ASTRID RIERA HOLGUIN					QUIRÓFANO	ELECTIVO	X
CIRUJANO	CARLOS ANTONIO ROBLES MEDRANDA			AYUDANTE (S)		RAQUEL SALOME DEL VALLE ZAVALA		CIRCULANTE								

C. SERVICIO Y PRIORIDAD DE ATENCION

CABEZA		ÓRGANOS		CUELLO		COLUMNA		TÓRAX		ABDÓMEN	X	PELVIS		EXT.SUPERIORES		EXT.INFERIORES		PERINEAL	
--------	--	---------	--	--------	--	---------	--	-------	--	---------	---	--------	--	----------------	--	----------------	--	----------	--

D. REGISTRO TRANSANESTÉSICO

BASES	HORA	15	30	45	I	15	30	45	I	15	30	45	I	15	30	45	I	15	30	45	I	15
T.A.	MAX	MIN	220	200	180	160	140	120	100	80	60	40	20	1	0	0	0	0	0	0	0	0
PULSO	INDUCCIÓN	INCISION	F.N. ANESTESIA	CAPNOGRAFIA	TEMPERATURA	PVC	RESPIRACIÓN	ESPONTÁNEA	ASISTIDA	CONTROLADA	TORNICUETE	PULSOXIMETRO	CAPNOGRAFIA									
POSICIÓN																						

E. DROGAS ADMINISTRADAS

1	FENTANILO: 100MCG			2	LIDOCAINA AL 2%: 30MG			3	PROPOFOL: 200MG			4	ONDANSETRON: 8MG		
5	OMEPRAZOL: 40MG			6	N-BUTIL BROMURO DE HIOSCINA 20MG			7	ROCURONIO: 30MG			8	CEFTRIAXONA: 1G		
9	KETOLORACO: 60MG			10	DEXAMETASONA: 8MG			11	ATROPINA: 1MG			12	NEOSTIGMINA: 2MG		
13				14				15				16			

F. TÉCNICA ANESTÉSICA

GENERAL												REGIONAL												SEDO - ANALGESIA																											
SISTEMA				APARATO				ASEPSIA CON				HABÓN CON																																							
ABIERTO		CERRADO		X		SEMICERRADO		CIRCUITO CIRCULAR		X		UNIDIRECCIONAL		LOCAL ASISTIDA		INTRAVENOSA																																			
MANEJO DE VÍA AÉREA												TRONCULAR																																							
MASCARA FACIAL				X		SUPRAGLOTICA				TRAQUEOTOMO				BLOQUEO DE NERVI				NÚMERO DE INTENTOS																																	
INTUBACIÓN												BLOQUEO DE PLEXO												NÚMERO DE INTENTOS																											
NASAL				ORAL		X		SUBMENTONEANA				VISION DIRECTA				X		A CIEGAS		ANESTÉSICO LOCAL				COADYUVANTE																											
TIPO DE TUBO												TIPO DE AGUJA												EQUIPO																											
CONVENCIONAL		X		PREFORMADO ORAL				PREFORMADO NASAL				REFORZADO		X		NEUROAXIAL																																			
DOBLE LUMEN		DIÁMETRO		7		BALÓN		SI		X		NO		TAPONAMIENTO		SI		NO		RAQUIDEA				EPIDURAL				CAUDAL				CATETER																			
EQUIPO DE INTUBACION												TIPO DE AGUJA												Nº DE INTENTOS																											
CORMACK		I		X		II		X		III				IV				NUMERO INTENTOS		1		BORBOTAJE		SI				NO				ACCESO		MEDIAL		LATERAL		SITIO DE PUNCIÓN													
INDUCCION												MANTENIMIENTO																																							
INHALATORIA		INTRAVENOSA		X		INHALATORIA				INTRAVENOSA				BALANCEADA		X		DERMATOMA						POSICIÓN				1				2				3				4				5				6			

G. ACCESOS VASCULARES

TIPO			CALIBRE			SITIO			H. REPOSICIÓN VOLÉMICA						I. PÉRDIDAS											
IV PERIFÉRICO 1			20			Miembro superior derecho			DEXTROS 5%						SANGRE			SANGRADO								
IV PERIFÉRICO 2									DEXTROS 10%						PLASMA			DIURESIS								
IV PERIFÉRICO 3									DEXTROS 50%						PLAQUETAS			OTROS								
IV CENTRAL									DEXTROS EN SS						CRIOPRECIPITADOS											
INTRA ARTERIAL									SS 0.9%			1000			OTROS			TOTAL								
OTRO									LACTO RINGER						TOTAL			600			BALANCE					

J. DATOS DEL RECIENTE NACIDO

APGAR												FETO MUERTO												1 MINUTO												5 MINUTOS												10 MINUTOS												DURACION ANESTESIA												01:00:00												DURACION CIRUGIA												01:00:00											
-------	--	--	--	--	--	--	--	--	--	--	--	-------------	--	--	--	--	--	--	--	--	--	--	--	----------	--	--	--	--	--	--	--	--	--	--	--	-----------	--	--	--	--	--	--	--	--	--	--	--	------------	--	--	--	--	--	--	--	--	--	--	--	--------------------	--	--	--	--	--	--	--	--	--	--	--	----------	--	--	--	--	--	--	--	--	--	--	--	------------------	--	--	--	--	--	--	--	--	--	--	--	----------	--	--	--	--	--	--	--	--	--	--	--

K. TIEMPOS TRANSCURRIDOS

DURACION ANESTESIA												01:00:00												DURACION CIRUGIA												01:00:00											
--------------------	--	--	--	--	--	--	--	--	--	--	--	----------	--	--	--	--	--	--	--	--	--	--	--	------------------	--	--	--	--	--	--	--	--	--	--	--	----------	--	--	--	--	--	--	--	--	--	--	--

SNS-MSP/HCU-form. 018A/2021

TRANSANESTÉSICO (2)

L. TECNICAS ESPECIALES																	
HEMODILUCIÓN			AUTOTRANSFUSIÓN			HIPOTENSIÓN			HIPOTERMIA			CIRCULACIÓN EXTRACOPÓREA					
M. MANTENIMIENTO TEMPERATURA CORPORAL																	
MANTA TERMICA			X	CALENTAMIENTO DE FLUIDOS					OTROS								
N. INCIDENTES																	
ACTIVIDAD ELÉCTRICA SIN PULSO						ARRITMIA						ASISTOLIA			TRMBOEMBOLIA		
HIPERTERMIA MALIGNA						ANAFILAXIA						ISQUEMIA MIOCÁRDICA			NEUMOTÓRAX		
BRONCOESPASMO						DESPERTAR PROLONGADO						EMBOLIA AÉREA VENOSA			LARINGOESPASMO		
DIFICULTAD DE LA TÉCNICA						OTROS											
O. RESULTADO DE EXÁMENES DE LABORATORIO																	
HORA	pH	PO2	PCO2	HCO3	EB	SAT. O2	LACTATO	GLUCOSA	Na	K	Cl	HCTO	HB	OTRO			
1																	
2																	
3																	
4																	
5																	
6																	
7																	
8																	
9																	
10																	
P. OBSERVACIONES																	
PACIENTE PASA A SALA DE RECUPERACIÓN EN CONDICIONES ESTABLES																	
Q. CONDICIONES DE EGRESO																	
CONDICIONES AL SALIR		EXTUBADO	X	CONDUCTIDO A	UNIDAD DE CUIDADOS POST ANESTÉSICO	X	UNIDAD DE CUIDADOS INTENSIVOS		CRÍTICOS DE EMERGENCIA		MORGUE						
		INTUBADO															
CONSTANTES VITALES DE ENTREGA		TA	110/65	FC	75	FR	14	SAT.O2		99	T°	37					
R. DATOS DEL PROFESIONAL RESPONSABLE																	
HORA	17:00:00	NOMBRE Y APELLIDO DEL PROFESIONAL	ARRIETA BRICEÑO ANGELICA MARIA				FIRMA	<i>Angelica H. Arrieta B.</i>		SELLO Y CÓDIGO	Dra. ARRIETA BRICEÑO ANGELICA MARIA ANESTESIOLOGIA Cedula No. 1759345422						

Paciente:	ESPINOZA CEREZO INES MARIA	Edad:	77 años	Identificacion:	1200586574
Procedimiento:	ECOENDOSCOPIA DIAGNÓSTICA				
Referido por:	IESS CEIBOS	Fecha:	31/10/2025		



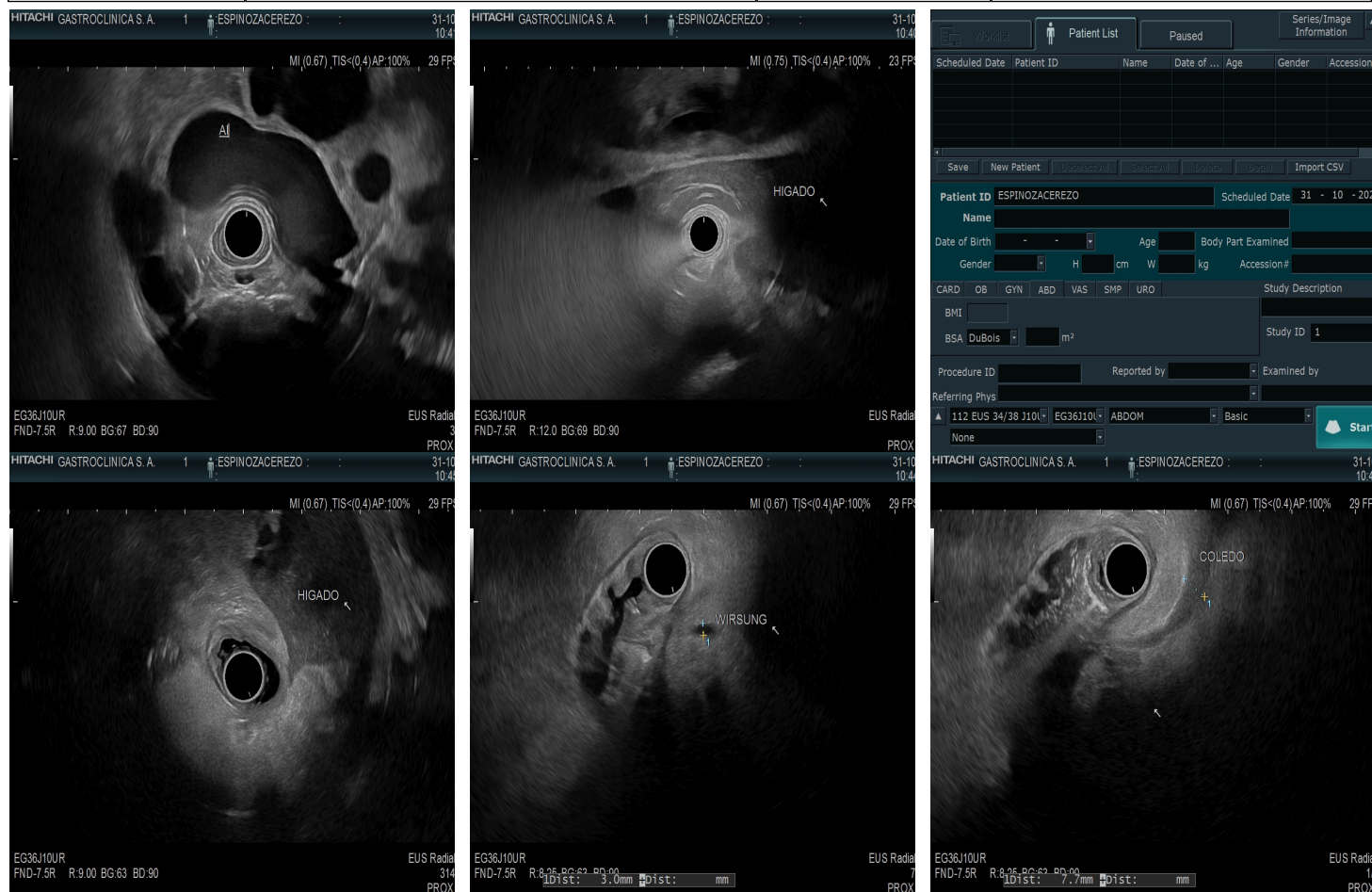

Hallazgos

BAJO ANESTESIA GENERAL SE INTRODUCE EL VIDEO ECOENDOSCOPIO RADIAL ELECTRONICO CON EL USO DE LOS ENDOKITS (KIT INTRODUCIDOR DE ECOENDOSCOPIA RADIAL) ACOPLADO AL BALON ECOENDOSCOPICO DESCARTABLE. CON AYUDA DEL SET DESCARTABLE PARA PROCESADOR DE ULTRASONIDO MAS EL SET DE PROCESADOR DE ECOENDOSCOPIA Y SE OBSERVA: EL MEDIASTINO ES NORMAL. EN LA VENTANA GASTRICA LAS ESTRUCTURAS: HIGADO SIN DILATACION DE VIAS BILIARES INTRAHEPATICAS. ES DE ASPECTO HIPERECOGENICO. BAZO, RINON IZQUIERDO Y VASOS NO MUESTRAN ALTERACIONES. EL CUERPO DE PANCREAS PRESENTA ASPECTO HIPERECOGENICO CON STRAIN RATIO DE 2 A 3 Y STRAIN HISTOGRAM DE 60-80. CON WIRSUNG DE 2 M. EN LA VENTANA DUODENAL UN COLEDOCO CON DIAMETRO DE 7 MM CON BARRO EN SU INTERIOR. LA CABEZA DEL PANCREAS CON GLANDULA DE ECOESTRUCTURA HIPERECOGENICA CON WIRSUNG DE 2.6 MM. LA VESICULA BILIAR AUSENTE POR ANTECEDENTE QUIRURGICO. LA AMPOLLA DE VATER ES NORMAL. EL RESTO ESTA SIN ALTERACIONES.

Conclusiones

- ESTEATOSIS HEPATICA
- ESTEATOSIS PANCREATICA
- BARRO EN COLEDOCO

Dr. Carlos Antonio Robles Medranda
GASTROENTEROLOGO
C.I 1307189140

CARLOS ANTONIO ROBLES MEDRANDA

A. DATOS DEL ESTABLECIMIENTO USUARIO / PACIENTE

INSTITUCIÓN DEL SISTEMA	UNICODIGO	ESTABLECIMIENTO DE SALUD		NUMERO DE HISTORIA CLINICA	NUMERO DE ARCHIVO		No.HOJA		
IESS	26699	DR. CARLOS ANTONIO ROBLES MEDRANDA		1200586574					
PRIMER APELLIDO	SEGUNDO APELLIDO	PRIMER NOMBRE	SEGUNDO NOMBRE	SEXO	EDAD	CONDICIÓN EDAD (MARCAR)			
						H	D	M	A
ESPINOZA	CEREZO	INES	MARIA	Femenino	77				x

B. EVOLUCIÓN Y PRESCRIPCIONES

FIRMAR AL PIE DE CADA EVOLUCIÓN Y PRESCRIPCIÓN

REGISTRAR CON ROJO LA ADMINISTRACIÓN DE FARMACOS Y COLOCACIÓN DE DISPOSITIVOS MÉDICOS

1. EVOLUCIÓN			2. PRESCRIPCIONES	
FECHA (aaaa-mm-dd)	HORA (hh:mm)	NOTAS DE EVOLUCIÓN	FARMACOTERAPIA E INDICACIONES(Para enfermería y otro profesional de salud)	ADMINISTR. FARMACOS DISPOSITIVOS
30/10/2025	14:00	PACIENTE FEMENINO DE 76 AÑOS DE EDAD , HOSPITALIZADA EN IEES CEIBOS, ENOXAPARINA SUBCUTANEA HASTA EL DIA DE AYER 21 HORAS , PANCREATITIS RECURRENTE ENERO -JUNIO-8OCTUBRE - OBESIDAD APQ: COLECISTITIS CALCULOSA COLELAP 21/10/25, 3 DIAS POSTERIOR A CIRUGIA PRESENTO CUADRO DE DOLOR ABDOMINAL EN EPIGASTRIO TIPO COLICO , NAUSEAS QUE ORIGINARON VOMITOS ALIMENTARIOS , LEVE ICTERICIA , NIEGA FIEBRE , PERDIDA DE PESO DE 20 LIBRAS DESDE COLECISTECTOMIA . TAC DE ABDOMEN SE EVIDENCIAN CLIP DE COLELAP EN LECHO BILIAR, PANCREAS NO IMPRESIONA AUMENTADO DE TAMAÑO COLANGIORESONANCIA NO IMPRESIONA DILATACION DE VIA BILIAR PERO SI PRESENCIA DE IMAGEN DE VACIO EN TERCIO DISTAL APP: HTA , HIGADO GRASO GRADO III APF: NO REFIERE APQX: COLECISTECTOMIA LAPAROSCOPICA 21 OCT 2025 ALERGIAS: NO REFIERE LABORATORIO EXTERNOS: 2025/10/26 PRE QUIRURGICOS OK AMILASA 338.6 VALORACION EXTERNA CARDIOLOGICA RIESGO DE LA CIRUGIA MODERADA ESCALA DE GOLDMAN: II/IV ESCALA DE LEE I/IV	1.- CSV 2.- PREPARAR PARA PROCEDIMIENTO 3.- SOL SAL 0,9% 1000cc a 30gts x min 4.-SEGUIR INDICACIONES DE MEDICO RESIDENTE 5.-SE SOLICITA EXAMENES PRE-QUIRURGICOS	
30/10/2025	17:00	PASE A SALA DE RECUPERACION DESPUES DE PROCEDIMIENTO CON SIGNOS VITALES ESTABLES.	1.- BUTIL BROMURO DE HIOSCINBA IV PRN 2.- SEGUIR INDICACIONES	
30/10/2025	18:00	PACIENTE EGRESA ESTABLE HEMODINAMICAMENTE LUEGO DE LA REALIZACION DE ESTUDIOS ENDOSCOPICOS. PCTE EVOLUCIONA FAVORABLEMENTE DESPUES DEL PROCEDIMIENTO. SE MANTIENE ESTABLE HEMODINAMICAMENTE. CLINICAMENTE BIEN. SE DA ALTA, SE EXPLICAN LOS RESULTADOS A PACIENTE Y ACOMPAÑANTE. SE ENTREGAN INDICACIONES AL ALTA.		



Dr. ROBLES MEDRANDA CARLOS ANTONIO
GASTROENTEROLOGO
cedula No. 1307189140

A. DATOS DEL ESTABLECIMIENTO Y USUARIO / PACIENTE									
INSTITUCIÓN DEL SISTEMA	UNICÓDIGO		ESTABLECIMIENTO DE SALUD		NÚMERO DE HISTORIA CLÍNICA ÚNICA		NÚMERO DE ARCHIVO		No. HOJA
IESS	26699		DR. CARLOS ANTONIO ROBLES MEDRANDA		1200586574				
PRIMER APELLIDO	SEGUNDO APELLIDO	PRIMER NOMBRE	SEGUNDO NOMBRE	SEXO	EDAD	CONDICIÓN EDAD (MARCAR)			
						D	H	M	A
ESPINOZA	CEREZO	INES	MARIA	FEMENINO	77				X

B. RESUMEN DE CUADRO CLINICO
PACIENTE FEMENINO DE 76 AÑOS DE EDAD , HOSPITALIZADA EN IEES CEIBOS, ENOXAPARINA SUBCUTANEA HASTA EL DIA DE AYER 21 HORAS , PANCREATITIS RECURRENTE ENERO -JUNIO-8OCTUBRE - OBESIDAD APQ: COLECISTITIS CALCULOSA COLELAP 21/10/25, 3 DIAS POSTERIOR A CIRUGIA PRESENTO CUADRO DE DOLOR ABDOMINAL EN EPIGASTRIO TIPO COLICO , NAUSEAS QUE ORIGINARON VOMITOS ALIMENTARIOS , LEVE ICTERICIA , NIEGA FIEBRE , PERDIDA DE PESO DE 20 LIBRAS DESDE COLECISTECTOMIA . TAC DE ABDOMEN SE EVIDENCIAN CLIP DE COLELAP EN LECHO BILIAR, PANCREAS NO IMPRESIONA AUMENTADO DE TAMAÑO COLANGIORESONANCIA NO IMPRESIONA DILATACION DE VIA BILIAR PERO SI PRESENCIA DE IMAGEN DE VACIO EN TERCIO DISTAL APP: HTA , HIGADO GRASO GRADO III APF: NO REFIERE APQX: COLECISTECTOMIA LAPAROSCOPICA 21 OCT 2025 ALERGIAS: NO REFIERE LABORATORIO EXTERNOS: 2025/10/26 PRE QUIRURGICOS OK AMILASA 338.6 VALORACION EXTERNA CARDIOLOGICA RIESGO DE LA CIRUGIA MODERADA ESCALA DE GOLDMAN: II/IV ESCALA DE LEE I/IV PACIENTE EGRESA ESTABLE HEMODINAMICAMENTE LUEGO DE LA REALIZACION DE ESTUDIOS ENDOSCOPICOS. PCTE EVOLUCIONA FAVORABLEMENTE DESPUES DEL PROCEDIMIENTO. SE MANTIENE ESTABLE HEMODINAMICAMENTE. CLINICAMENTE BIEN. SE DA ALTA, SE EXPLICAN LOS RESULTADOS A PACIENTE Y ACOMPAÑANTE. SE ENTREGAN INDICACIONES AL ALTA.

C. RESUMEN DE EVOLUCIÓN Y COMPLICACIONES	
Evolución	Complicación
FAVORABLE	NINGUNA

D. HALLAZGOS RELEVANTES DE EXÁMENES Y PROCEDIMIENTOS DIAGNÓSTICOS
-ESTEATOSIS HEPATICA -ESTEATOSIS PANCREATICA -BARRO EN COLEDOCO

DATOS DEL USUARIO / PACIENTE				
PRIMER APELLIDO	PRIMER NOMBRE	EDAD	NÚMERO DE HISTORIA CLÍNICA ÚNICA	NÚMERO DE ARCHIVO
ESPINOZA	INES	77	1200586574	

E. RESUMEN DE TRATAMIENTO Y PROCEDIMIENTOS TERAPÉUTICOS
BAJO ANESTESIA GENERAL SE INTRODUCE EL VIDEO ECOENDOSCOPIO RADIAL ELECTRONICO ACOPLADO AL CAP REVEAL 12,4 MM DESCARTABLE A TRAVES DE BITE BLOCK ADULTO DESCARTABLE CON EL USO DE LOS ENDOKITS (KIT INTRODUTOR DE ECOENDOSCOPIA RADIAL) ACOPLADO AL BALON ECOENDOSCOPICO DESCARTABLE. CON AYUDA DEL SET DESCARTABLE PARA PROCESADOR DE ULTRASONIDO MAS EL SET DE PROCESADOR DE ECOENDOSCOPIA Y SE OBSERVA: EL MEDIASTINO ES NORMAL. EN LA VENTANA GASTRICA LAS ESTRUCTURAS: HIGADO SIN DILATACION DE VIAS BILIARES INTRAHEPATICAS, ES DE ASPECTO HIPERECOGENICO, BAZO, RIÑON IZQUIERDO Y VASOS NO MUESTRAN ALTERACIONES. EL CUERPO DE PANCREAS PRESENTA ASPECTO HIPERECOGENICO CON STRAIN RATIO DE 2 A 3 Y STRAIN HISTOGRAM DE 60-80, CON WIRSUNG DE 2 M. EN LA VENTANA DUODENAL UN COLEDOCO CON DIAMETRO DE 7 MM CON BARRO EN SU INTERIOR.. LA CABEZA DEL PANCREAS CON GLANDULA DE ECOESTRUCTURA HIPERECOGENICA CON WIRSUNG DE 2.6 MM. LA VESICULA BILIAR AUSENTE POR ANTECEDENTE QUIRURGICO. LA AMPOLLA DE VATER ES NORMAL. EL RESTO ESTA SIN ALTERACIONES.

F. INDICACIONES DE ALTA / EGRESO
PRÓXIMO CONTROL

G. DIAGNOSTICO DE ALTA / EGRESO		CIE
DIAGNÓSTICO PRINCIPAL	CALCULO DE CONDUCTO BILIAR SIN COLANGITIS NI COLECISTITIS	K805
CAUSA EXTERNA		

H. CONDICIÓN DE ALTA / EGRESO					VIVO	FALLECIDO
ALTA MÉDICA	X	DISCAPACIDAD		RETIRO NO AUTORIZADO	DEFUNCIÓN MENOS DE 48 HORAS	DÍAS DE ESTADIA
ALTA VOLUNTARIA				AUTORIZADO	DEFUNCIÓN MAS DE 48 HORAS	DÍAS DE REPOSO

I. MÉDICOS TRATANTES			
NOMBRE Y APELLIDOS		ESPECIALIDAD	SELLO Y NÚMERO DE DOCUMENTO DE IDENTIFICACIÓN DEL PROFESIONAL
1.	Dr. CARLOS ANTONIO ROBLES MEDRANDA	GASTROENTEROLOGO	Dr. ROBLES MEDRÁND A CARLOS ANTONIO GASTROENTEROLOGO Cedula No. 1307189140

J. DATOS DEL PROFESIONAL RESPONSABLE				
FECHA	HORA	PRIMER NOMBRE	PRIMER APELLIDO	SEGUNDO APELLIDO
2025-10-30		Dr. CARLOS	ROBLES	MEDRANDA
NÚMERO DE DOCUMENTO DE IDENTIFICACIÓN		FIRMA		SELLO
1307189140				 Dr. ROBLES MEDRANDA CARLOS ANTONIO GASTROENTEROLOGO Cedula No. 1307189140
ELABORADO POR:		Dr. ROBLES MEDRANDA CARLOS ANTONIO	REVISADO POR:	Dr. ROBLES MEDRANDA CARLOS ANTONIO